

La zona de alta intensidad es la señal de color blanco brillante en la parte posterior del [anillo fibroso](#) en imágenes de RM en T2.



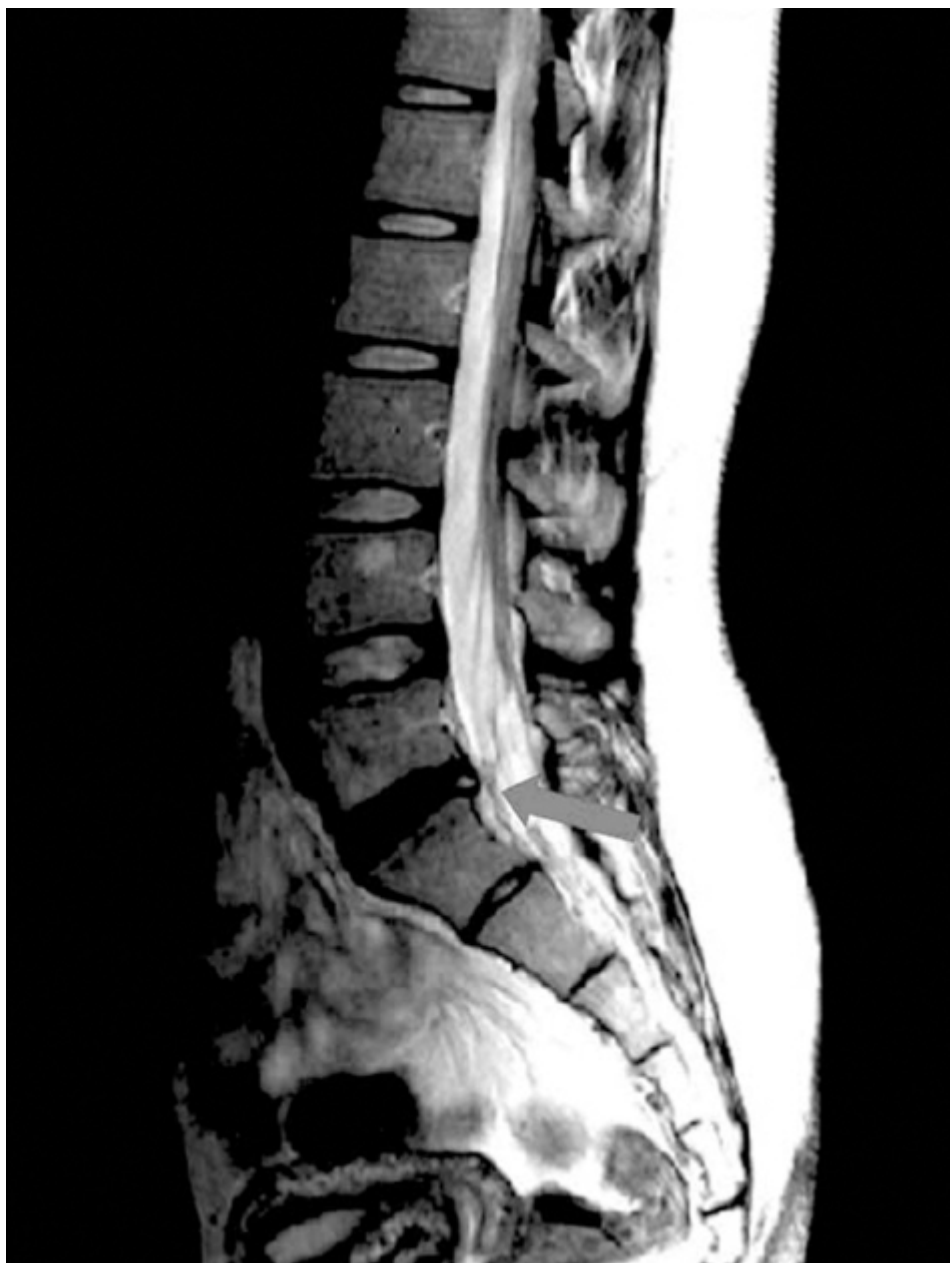

Se piensa que es un desgarro radial en el espacio anular posterior del disco.

Algunos estudios han informado de que fue un marcador fiable de [disrupción discal interna](#), mientras que otros no están de acuerdo.

Los pacientes con dolor lumbar asociado a ciatalgia, con más de cuatro episodios de exacerbaciones previas de dolor lumbar y la presencia de una zona de alta intensidad en la RM tienen una mayor tasa de discografía positiva, aunque estos resultados no son estadísticamente significativos (López y col., 2012).

## Bibliografía

López, William Omar Contreras, Emiliano Neves Vialle, Carolina Casas Anillo, Mauricio Guzman, and Luiz Roberto Gomes Vialle. 2012. "Clinical and Radiological Association with Positive Lumbar Discography in Patients with Chronic Low Back Pain." Evidence-based Spine-care Journal 3 (1) (February): 27-34. doi:10.1055/s-0031-1298598.

From:

<https://neurosurgerywiki.com/wiki/> - **Neurosurgery Wiki**

Permanent link:

[https://neurosurgerywiki.com/wiki/doku.php?id=zona\\_de\\_alta\\_intensidad](https://neurosurgerywiki.com/wiki/doku.php?id=zona_de_alta_intensidad)

Last update: **2025/03/10 14:53**

