Vena de Labbé

La vena anastomótica posterior, vena anastomótica inferior o vena de Labbé (TA: vena anastomotica inferior) es una vena que efectúa interconexión entre la [vena cerebral media superficial](#) y el [seno transverso](#).

Está más desarrollada en el lado dominante y desemboca en el seno transverso.



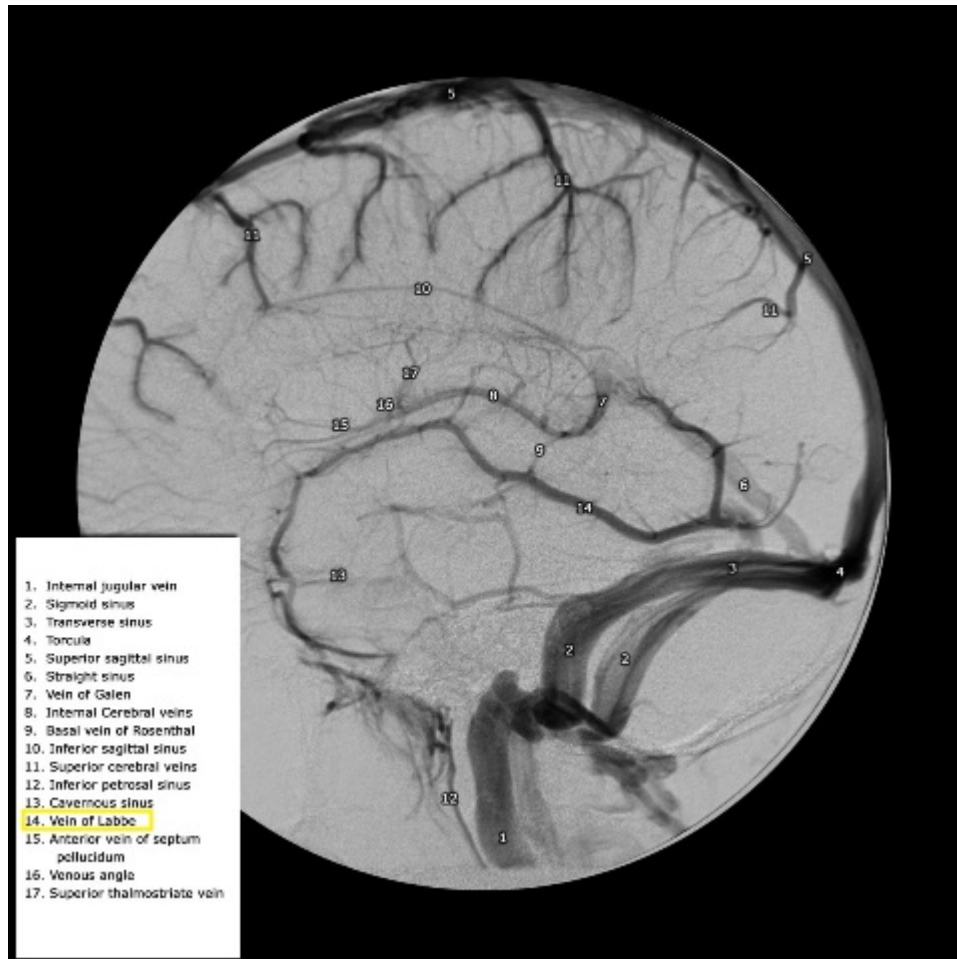

From:

<https://neurosurgerywiki.com/wiki/> - Neurosurgery Wiki

Permanent link:

https://neurosurgerywiki.com/wiki/doku.php?id=vena_de_labbe

Last update: 2025/03/10 15:22

