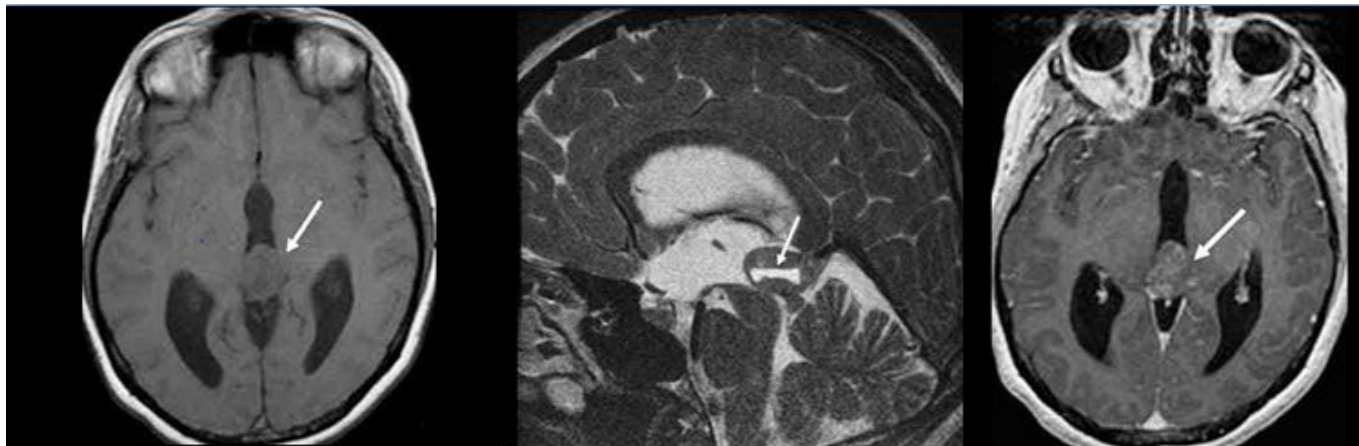




1.Lesión isointensa

2.Imágen de quiste o necrosis en T2.

3.Tras inyección de contraste, aumento irregular y heterogéneo.

El diagnóstico diferencial incluye el tumor del parénquima pineal (pineocitoma, pineoblastoma), germinoma, astrocitoma, tumor de células germinales y meningioma.

La imagen de contraste parcheado y heterogéneos, hace que el germinoma o meningioma sea menos probable.

Debido a que la masa está perfectamente definida el astrocitoma es menos probable.

El pineocitoma es más probable. Pero el realce heterogéneo y quístico o necrótico hace pensar en un pineoblastoma.

From:

<https://neurosurgerywiki.com/wiki/> - **Neurosurgery Wiki**

Permanent link:

[https://neurosurgerywiki.com/wiki/doku.php?id=tumor\\_pineal\\_de\\_diferenciacion\\_intermedia](https://neurosurgerywiki.com/wiki/doku.php?id=tumor_pineal_de_diferenciacion_intermedia)

Last update: **2025/03/10 15:00**

