

Q5441

Quiste epidermoide de angulo pontocerebeloso derecho intervenido

Aumento de la lesión quística látero pontina y prepontina . La difusión es altamente sugestiva de quiste epidermoide.

La lesión alcanza el quíasma optico sin comprimirlo.

Angio TC de polígono de Willis con protocolo de neuronavegador

No se aprecian anomalías.

Chiari tipo 1

Paciente de 7 años, sin antecedentes de interés.

RIESGO ASA 2



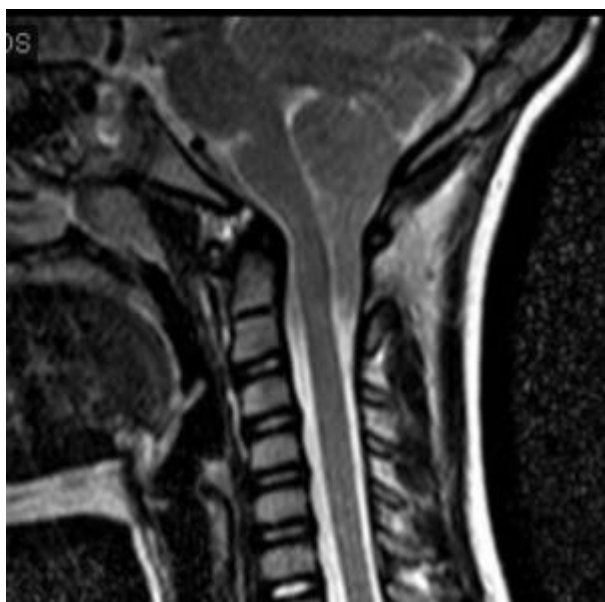

RM

Descenso de **amígdala cerebelosa** a través del **clivus** al nivel de C2 de 25mm en relación con malformación de Chiari tipo I.

From:
<https://neurosurgerywiki.com/wiki/> - **Neurosurgery Wiki**

Permanent link:
https://neurosurgerywiki.com/wiki/doku.php?id=tiempo_real

Last update: **2025/03/10 14:58**

