Sutura sagital

SS:Sutura sagital. Línea dentada entre los dos hueso parietal del cráneo, que sigue la línea media desde la sutura coronal hasta la parte superior de la sutura lambdoidea.



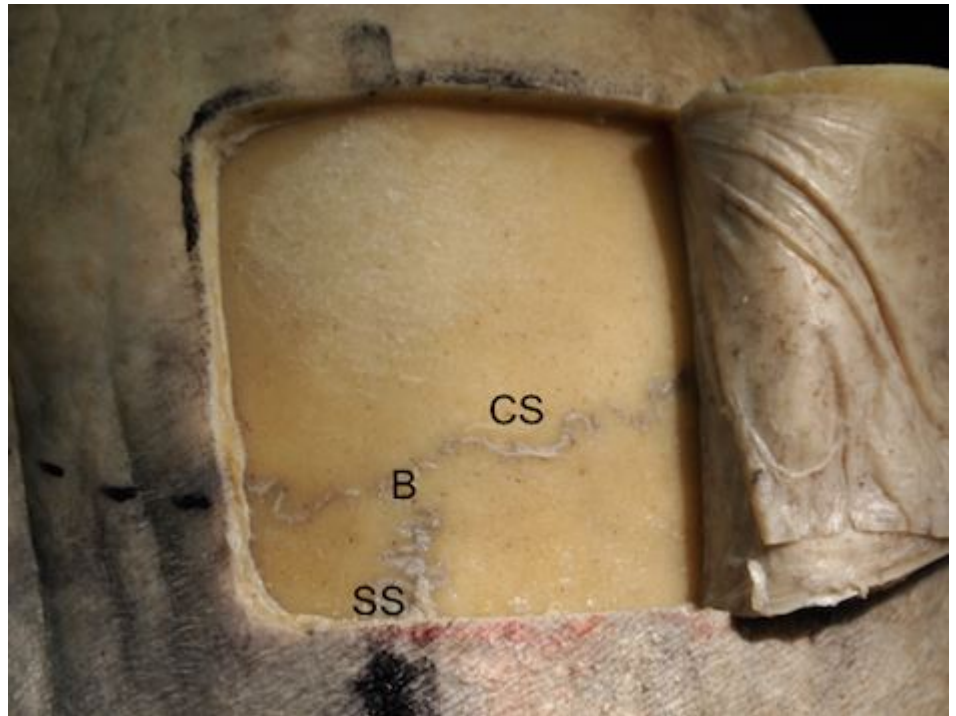

CS: Sutura coronal

B:Bregma.

From:
<https://neurosurgerywiki.com/wiki/> - Neurosurgery Wiki

Permanent link:
https://neurosurgerywiki.com/wiki/doku.php?id=sutura_sagital

Last update: 2025/03/10 15:10

