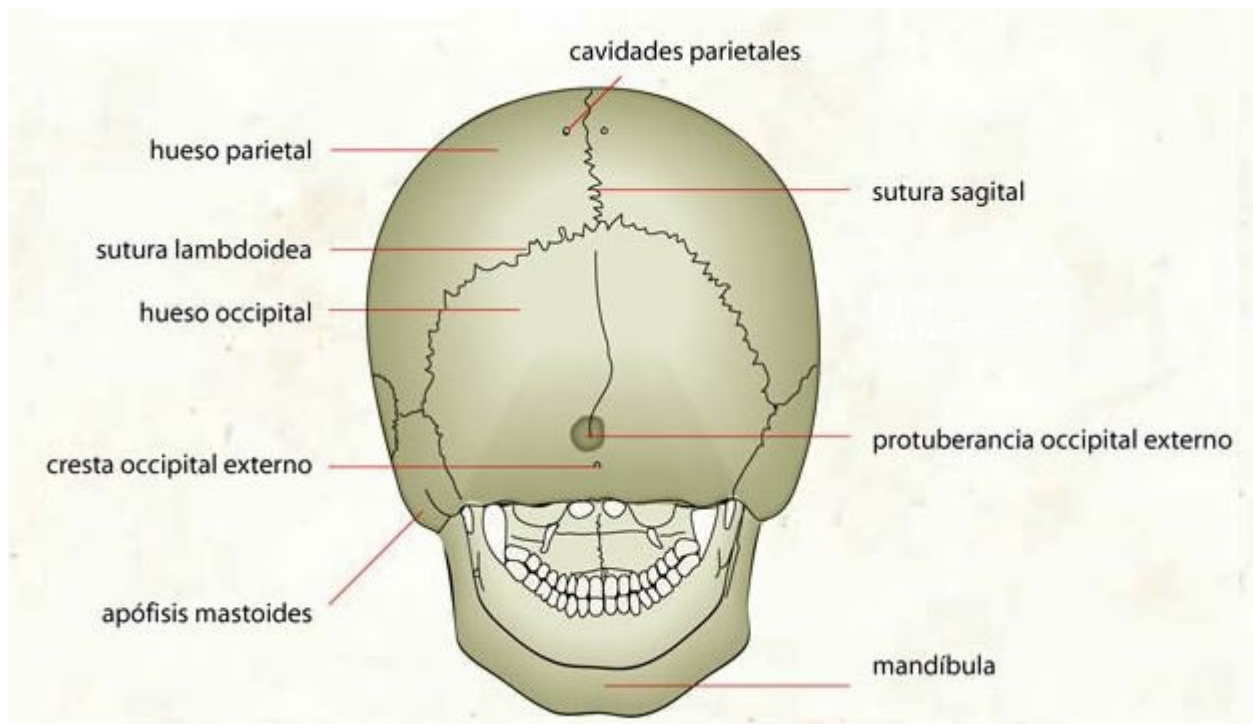




Conexión cerrada entre el hueso occipital y los parietales del cráneo.

From:

<https://neurosurgerywiki.com/wiki/> - Neurosurgery Wiki

Permanent link:

https://neurosurgerywiki.com/wiki/doku.php?id=sutura_lambdoidea

Last update: 2025/03/10 15:20

