Sistema piramidal

El sistema piramidal o vía corticoespinal es un conjunto de **axones** que viajan desde la **corteza cerebral** hasta la **médula espinal**.



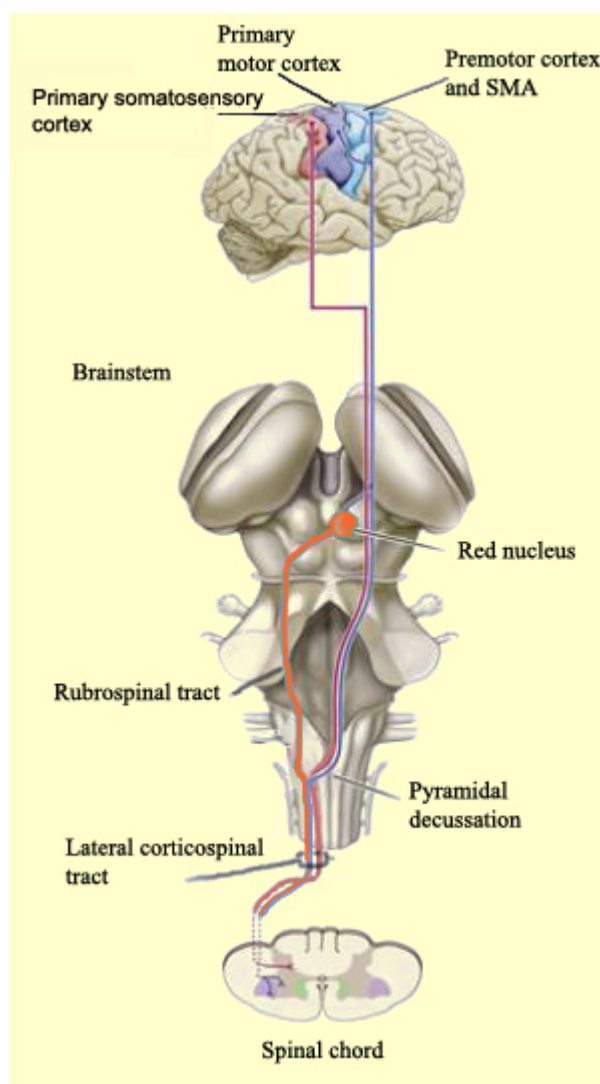

La vía corticoespinal contiene exclusivamente axones motores. Cerca del 85% de los axones se decusa (se cruzan) en el bulbo raquídeo (en el punto conocido como decusación de las pirámides). Esto explica por qué los movimientos de un lado del cuerpo son controlados por el lado opuesto del cerebro.

Sistema formado por las vías del sistema nervioso central encargadas de llevar los impulsos nerviosos desde la corteza cerebral motora hasta las alfa-motoneuronas de las astas ventrales de la médula espinal.

La vía corticoespinal se origina en las neuronas piramidales gigantes (células de Betz) de la corteza motora. Los cuerpos neuronales en la corteza motora envían sus axones a los núcleos motores de los nervios craneales principalmente del lado contralateral de los pedúnculos cerebrales (tracto córtico-peduncular), protuberancia o puente de Varolio (tracto córtico-pontino), el bulbo raquídeo (tracto córtico-bulbar); sin embargo, la mayor parte de esas fibras se extienden hacia abajo hasta la médula espinal (tracto córtico-espinales). La mayoría de las fibras córtico-espinales (cerca del 90%) se cruzan hacia el lado contralateral en el bulbo raquídeo (decusación piramidal), mientras que algunas de ellas (10%) se cruzan a su nivel en la médula espinal.

Existe una representación somatotópica precisa de las diferentes partes del cuerpo en la corteza motora primaria, con el área del miembro inferior localizada en la corteza medial (cerca de la línea

media), y el área de la extremidad cefálica localizada en la corteza lateral, en la convexidad del hemisferio cerebral (homúnculo motor). El área motora del brazo y la mano es la mayor y ocupa la parte precentral del gyrus, localizada entre el área del miembro inferior y de la cara.

Los axones motores se mueven juntos y viajan a través de la sustancia blanca cerebral, y forman parte de la pierna posterior de la cápsula interna.

Las fibras motoras continúan hacia abajo dentro del tronco cerebral. El haz de axones corticoespinales es visible como dos estructuras en forma de columnas ("pirámides") en la cara ventral de la médula espinal -de aquí viene el nombre de vía piramidal.

La lesión del tracto corticoespinal en el mesencéfalo parece ser uno de los diversos mecanismos fisiopatológicos de la debilidad motora tras una hemorragia subaracnoidea (Yeo y col., 2012).

Bibliografía

Yeo, Sang Seok, Byung Yeon Choi, Chul Hoon Chang, Seong Ho Kim, Young-Jin Jung, and Sung Ho Jang. 2012. "Evidence of Corticospinal Tract Injury at Midbrain in Patients With Subarachnoid Hemorrhage." *Stroke; a Journal of Cerebral Circulation* (June 14). doi:10.1161/STROKEAHA.112.661116. <http://www.ncbi.nlm.nih.gov/pubmed/22700530>.

From:

<https://neurosurgerywiki.com/wiki/> - **Neurosurgery Wiki**

Permanent link:

https://neurosurgerywiki.com/wiki/doku.php?id=sistema_piramidal

Last update: **2025/03/10 15:16**

