

Cuando el paciente intenta realizar la pinza entre el pulgar y el índice, utiliza el flexor largo del pulgar para sustituir al adductor del pulgar, produciendo la flexión de este dedo a nivel de la articulación interfalángica. Este aspecto característico está presente en la mano izquierda de este paciente, causado por una lesión del nervio cubital a nivel del codo.



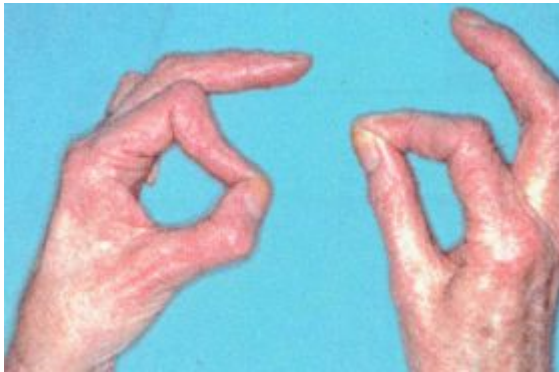

From:

<https://neurosurgerywiki.com/wiki/> - **Neurosurgery Wiki**

Permanent link:

https://neurosurgerywiki.com/wiki/doku.php?id=signo_de_froment

Last update: **2025/03/10 14:56**

