

es probablemente más común de lo que se reconoce.

Se debe sospechar en jóvenes pacientes del sexo masculino con ciática persistente y sin antecedentes de lesiones

La tomografía computarizada con reconstrucción sagital es el procedimiento de elección para el diagnóstico.

El nivel intervertebral del disco L5-S1 es el más comúnmente afectados, en especial la placa terminal superior de S-1.

Esta condición requiere una exposición quirúrgica y resección más amplia para aliviar el pinzamiento del nervio.



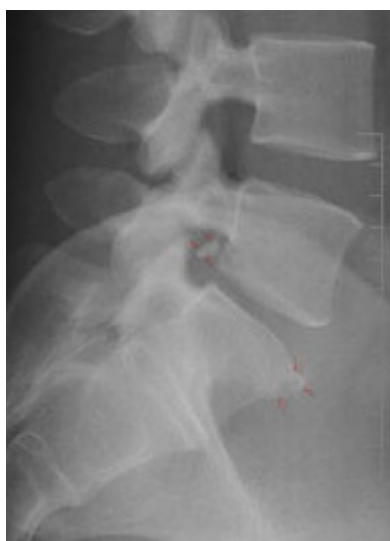

From:

<https://neurosurgerywiki.com/wiki/> - Neurosurgery Wiki

Permanent link:

https://neurosurgerywiki.com/wiki/doku.php?id=separacion_anillo_posterior_apofisis

Last update: **2025/03/10 15:18**

