Pico del cuerpo calloso, que se continua con la lámina terminal y esta a su vez con quiasma óptico.



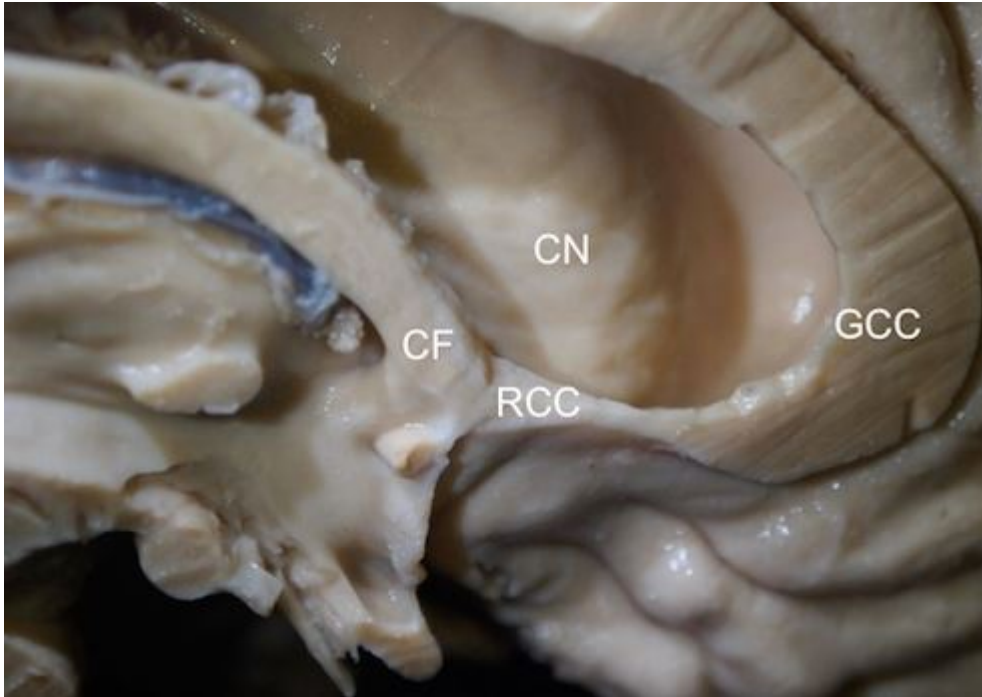

RCC

From:
<https://neurosurgerywiki.com/wiki/> - **Neurosurgery Wiki**

Permanent link:
https://neurosurgerywiki.com/wiki/doku.php?id=rostrum_del_cuerpo_calloso

Last update: **2025/03/10 14:44**

