# Región temporal



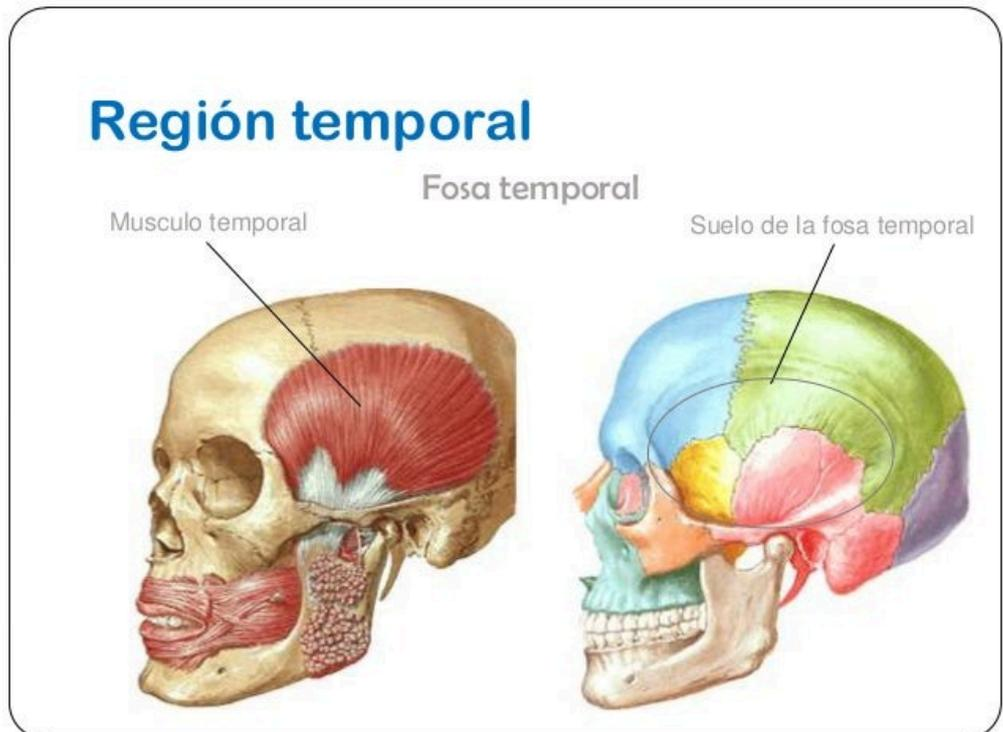

Situada en la parte lateral del cráneo, por debajo de la occipito-frontal y por encima de las masetérica y parotídea.

Limitada por arriba por la línea curva superior del temporal, por delante por la apófisis orbitaria externa y el borde posterior del hueso malar y por abajo por el arco zigomático. Deprimida en los sujetos delgados. En el medio presenta el relieve de la arteria temporal superficial. Contiene fundamentalmente el músculo temporal que reposa sobre la escama del hueso temporal. Se comunica con la fosa ptérigo-maxilar por un ancho orificio comprendido entre el arco zigomático por fuera y la cresta eseno-temporal por dentro.

From:

<https://neurosurgerywiki.com/wiki/> - **Neurosurgery Wiki**

Permanent link:

[https://neurosurgerywiki.com/wiki/doku.php?id=region\\_temporal](https://neurosurgerywiki.com/wiki/doku.php?id=region_temporal)

Last update: **2025/03/10 15:05**

