Abertura estrecha situada en la pared lateral de la cavidad nasal limitada en su parte superior por la **lámina cribosa** del **etmoides** y por el cuerpo del **esfenoides** y por debajo por el **cornete nasal superior**.

Se abre al **seno esfenoidal** del **cráneo**.



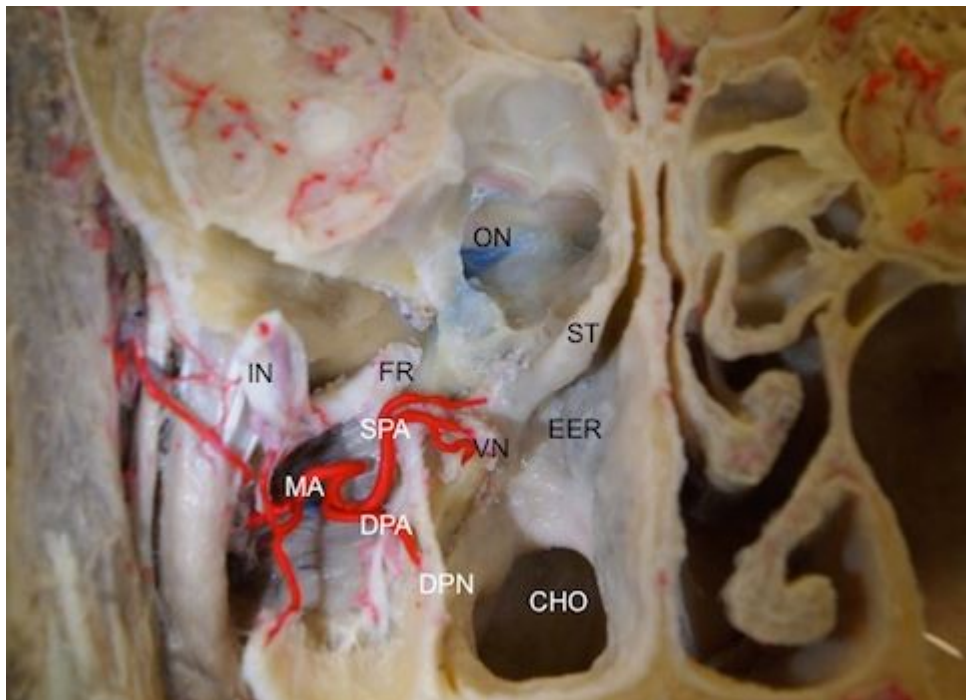

CHO: **coana**

DPA: **arteria palatina descendente**

DPN: **nervio palatino descendente**

EER: **receso esfenoetmoidal**

FR: **agujero redondo**

IN: **nervio infraorbitario**

MA: **arteria maxilar**

ON: **nervio óptico**

SPA: **arteria esfenopalatina**

ST: **cornete superior**

VN: **nervio vidiano**

From:
<https://neurosurgerywiki.com/wiki/> - **Neurosurgery Wiki**

Permanent link:
https://neurosurgerywiki.com/wiki/doku.php?id=receso_esfenoetmoidal

Last update: **2025/03/10 14:55**



