Hallazgo incidental común en pacientes de edad avanzada habitualmente pequeñas de 2 - 8 mm de densidad similar al LCR en TAC y RM



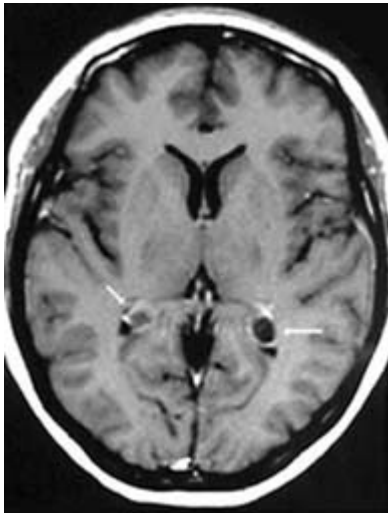

No precisan tratamiento salvo la rara aparición de hidrocefalia.

From:

<https://neurosurgerywiki.com/wiki/> - **Neurosurgery Wiki**

Permanent link:

https://neurosurgerywiki.com/wiki/doku.php?id=quistes_de_los_plexos_coroideos

Last update: **2025/03/10 14:58**

