

Quiste neuroglial

También denominados quistes gloependimarios.

Son quistes benignos, cuyas paredes son columnas lineales epiteliales y pueden aparecer en cualquier lugar del eje neural.

Son muy infrecuentes (menos 1% de los quistes intracraneales).

Se localizan fundamentalmente en lóbulos frontales. Son redondos, lisos, uniloculares y contienen un líquido claro que recuerda al LCR.

Están recubiertos por un epitelio lineal o cuboideo de los plexos coroideos.

RM: Se comportan como el LCR en todas las secuencias con escaso o nula alteración de la señal del parénquima adyacente.



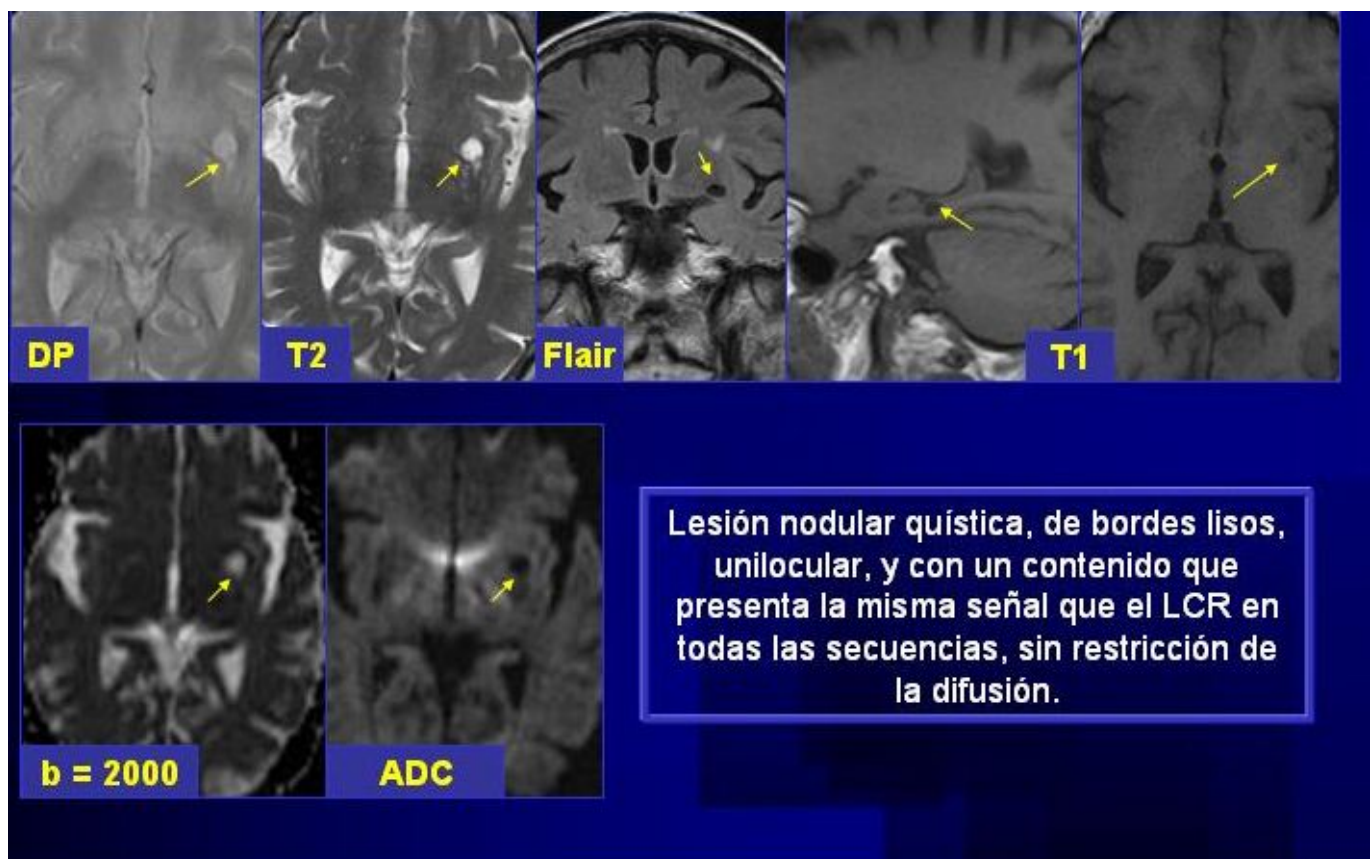

El diagnóstico diferencial debe hacerse con los espacios perivasculares ensanchados (suelen ser múltiples), con los quistes infecciosos y con los quistes poroencefálicos

From:
<https://neurosurgerywiki.com/wiki/> - Neurosurgery Wiki

Permanent link:
https://neurosurgerywiki.com/wiki/doku.php?id=quiste_neuroglial

Last update: 2025/03/10 15:01



