

Quiste mesencefálico

Mujer de 18 años, que ingresa por cefalea

Consciente, orientada y sin focalidad neurológica.



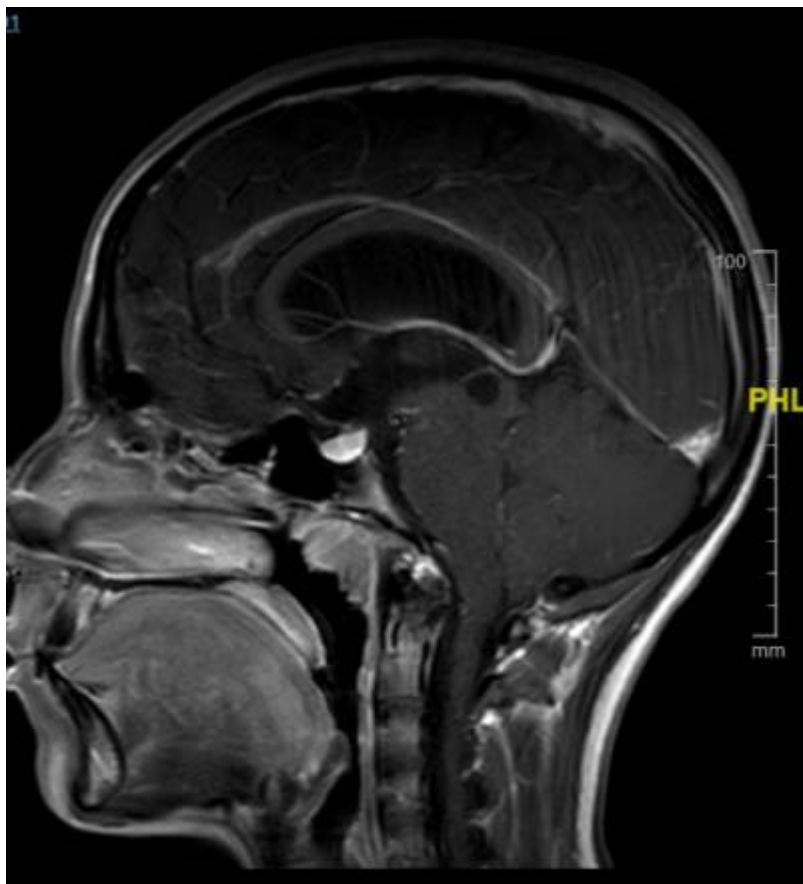

Lesión quística en [mesencéfalo](#) derecho con impronta al [tercer ventrículo](#) e [hidrocefalia obstructiva](#) secundaria. El cuadro impresiona de evolución no corta porque el [cuerpo calloso](#) está adelgazado y el [edema transependimario](#) no es significativo. La lesión no capta contraste y tiene la morfología de un [quiste neuroglial](#).

Ventriculostomía endoscópica del suelo de tercer ventrículo.

Evolución postoperatoria satisfactoria, sin complicaciones en el TC de control. Mejoría importante de la cefalea.

Ha presentado un cuadro aislado de [taquicardia](#) y palpitaciones, por lo que el servicio de cardiología ha decidido posicionar un ECG Holter, que será estudiado y seguido por su parte.

Video de otro caso en red

<html><iframe width="560" height="315" src="https://www.youtube.com/embed/BbrdHxq1tDs" frameborder="0" allowfullscreen></iframe></html>

From:

<https://neurosurgerywiki.com/wiki/> - **Neurosurgery Wiki**

Permanent link:

https://neurosurgerywiki.com/wiki/doku.php?id=quiste_mesencefalico

Last update: **2025/03/10 15:12**

