La angulación de esta proyección es positiva (0° , $+25^{\circ}$). Se realiza en AP y sirve para ver fosa posterior (hueso occipital, peñascos, dorso de la silla turca, agujero mágnun y los conductos auditivos internos (CAIs).



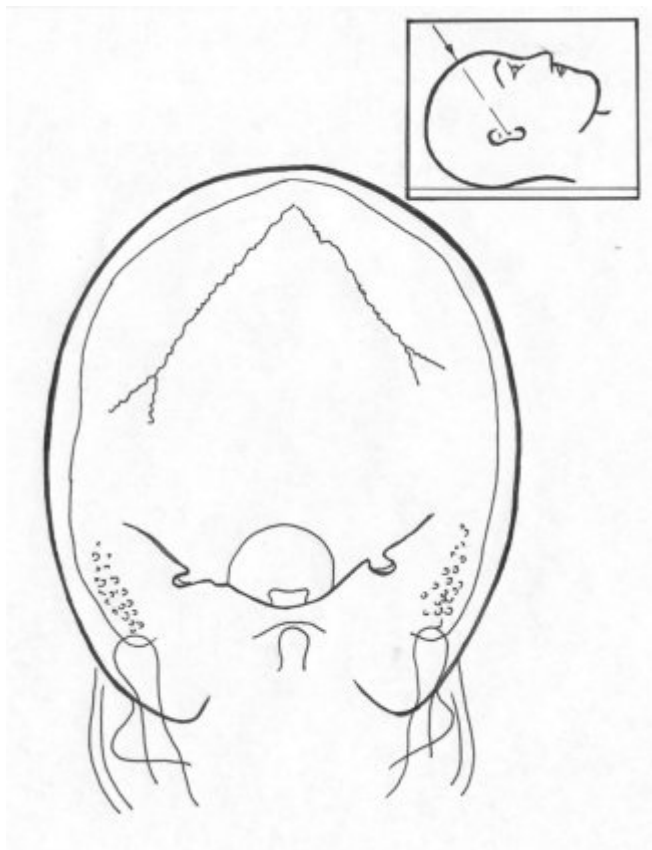

From:

<https://neurosurgerywiki.com/wiki/> - **Neurosurgery Wiki**

Permanent link:

https://neurosurgerywiki.com/wiki/doku.php?id=proyeccion_de_towne

Last update: **2025/05/13 02:11**

