PROTUBERANCIA OCCIPITAL INTERNA



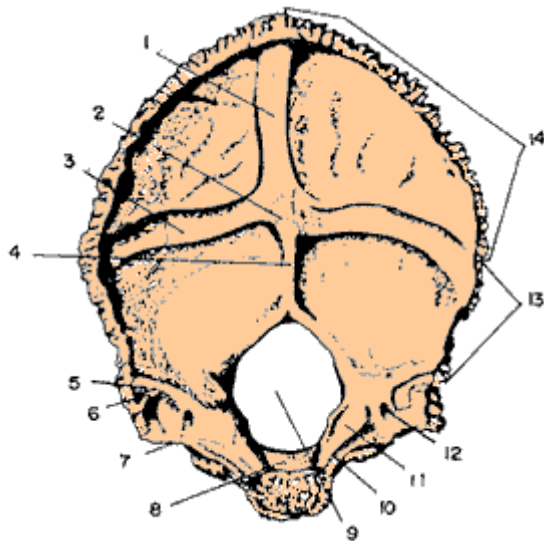

En la imagen (2), donde confluyen el **SENO LONGITUDINAL SUPERIOR** y los **SENOS LATERALES O TRANSVERSOS** para formar la **TORCULA** o PRENSA DE HEROFILO.

Se insertan en ella la HOZ DEL CEREBRO y la TIENDA DEL CEREBELO.

From:

<https://neurosurgerywiki.com/wiki/> - Neurosurgery Wiki

Permanent link:

https://neurosurgerywiki.com/wiki/doku.php?id=protuberancia_occipital_interna

Last update: 2025/03/10 14:45

