# Placa cribiforme

El límite de la porción anterior de la caja encefálica se completa por una estrecha placa ósea, la placa cribiforme del [hueso etmoides](#).



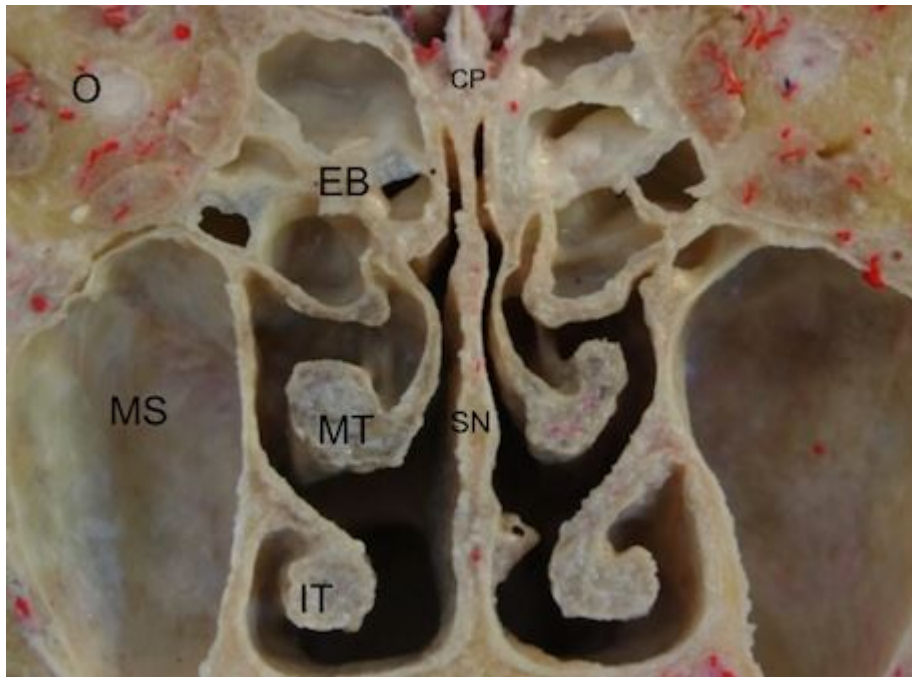

CP: [placa cribiforme](#)

EB: [hueso etmoides](#)

IT: [cornete inferior](#)

MS: [seno maxilar](#)

MT: [cornete medio](#)

O: [órbita](#)

SN: [tabique nasal](#).

From:

<https://neurosurgerywiki.com/wiki/> - **Neurosurgery Wiki**

Permanent link:

[https://neurosurgerywiki.com/wiki/doku.php?id=placa\\_cribiforme](https://neurosurgerywiki.com/wiki/doku.php?id=placa_cribiforme)

Last update: **2025/03/10 15:11**

