El ostium del [seno esfenoidal](#) se localiza arriba en la pared anterior del seno aproximadamente 1/3 a 1/2 superior de la cara del seno.



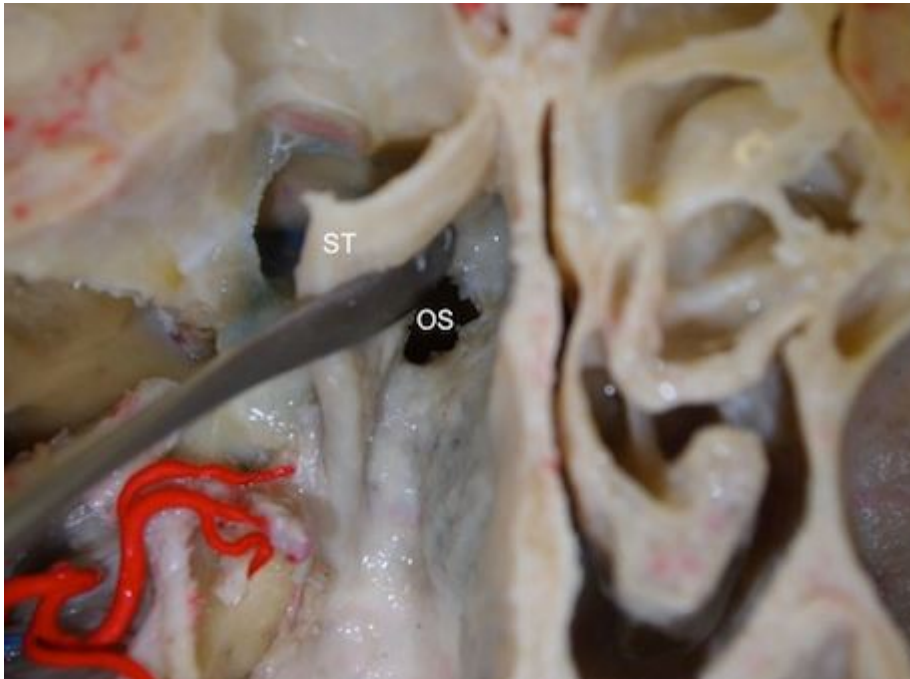

OS: Ostium esfenoidal

ST: [Cornete](#) superior

From:

<https://neurosurgerywiki.com/wiki/> - **Neurosurgery Wiki**

Permanent link:

https://neurosurgerywiki.com/wiki/doku.php?id=ostium_esfenoidal

Last update: **2025/03/10 15:10**

