

## Osteofito

Los osteofitos son **excrecencias** óseas, **hiperostosis** en sitio de anclaje de las **fibras de Sharpey**.

Provocan osteoartritis (espondilosis deformante).

Son protuberancias óseas no maduras en las vértebras con forma de espuelas, que reflejan la presencia de una enfermedad degenerativa y calcificación ósea.

Se caracterizan por poseer una configuración triangular, estar bien definidos, nacen unos mm por arriba de la unión del disco vertebral (del borde del cuerpo vertebral), inicialmente tienen una trayectoria horizontal y posteriormente vertical.

Relacionados en muchos casos con las carillas articulares de las vértebras y por ello relacionados con procesos degenerativos de la columna.

También es signo de artrosis, presentándose como excrecencias óseas marginales.



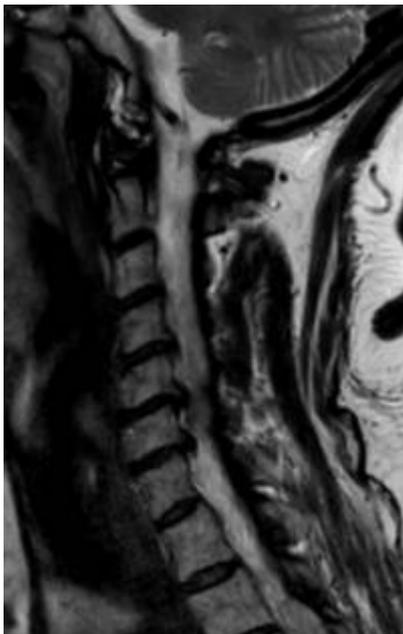

**Rectificación de la lordosis cervical.**

**Osteofitos** de tipo mecánico en porción anterior y posterior de cuerpos vertebrales

**Uncartrosis**, con pinzamiento foraminal bilateral C5-C6 y de predominio izquierdo C6-C7. Los cuerpos vertebrales mantienen una altura conservada y una alineación adecuada en el plano sagital. Hipointensidad de señal de discos intervertebrales en secuencias T2, indicando deshidratación-degeneración discal. A nivel C4-C5 existe un desplazamiento posterior paramedial derecho del disco intervertebral, con afectación de la porción anterior derecha del canal, aunque no parece llegar a afectar raíces. A nivel C5-C6, se visualiza también un desplazamiento significativo del disco en sentido posterior y paramedial derecho, con afectación de la porción anterior derecha del canal y probable afectación radicular de la raíz emergente. En el espacio C6-C7, se visualiza un discreto desplazamiento posterior amplio del disco intervertebral, lateralizado izquierdo, con probable afectación radicular.

From:

<https://neurosurgerywiki.com/wiki/> - **Neurosurgery Wiki**

Permanent link:

<https://neurosurgerywiki.com/wiki/doku.php?id=osteofito>

Last update: **2025/03/10 14:53**

