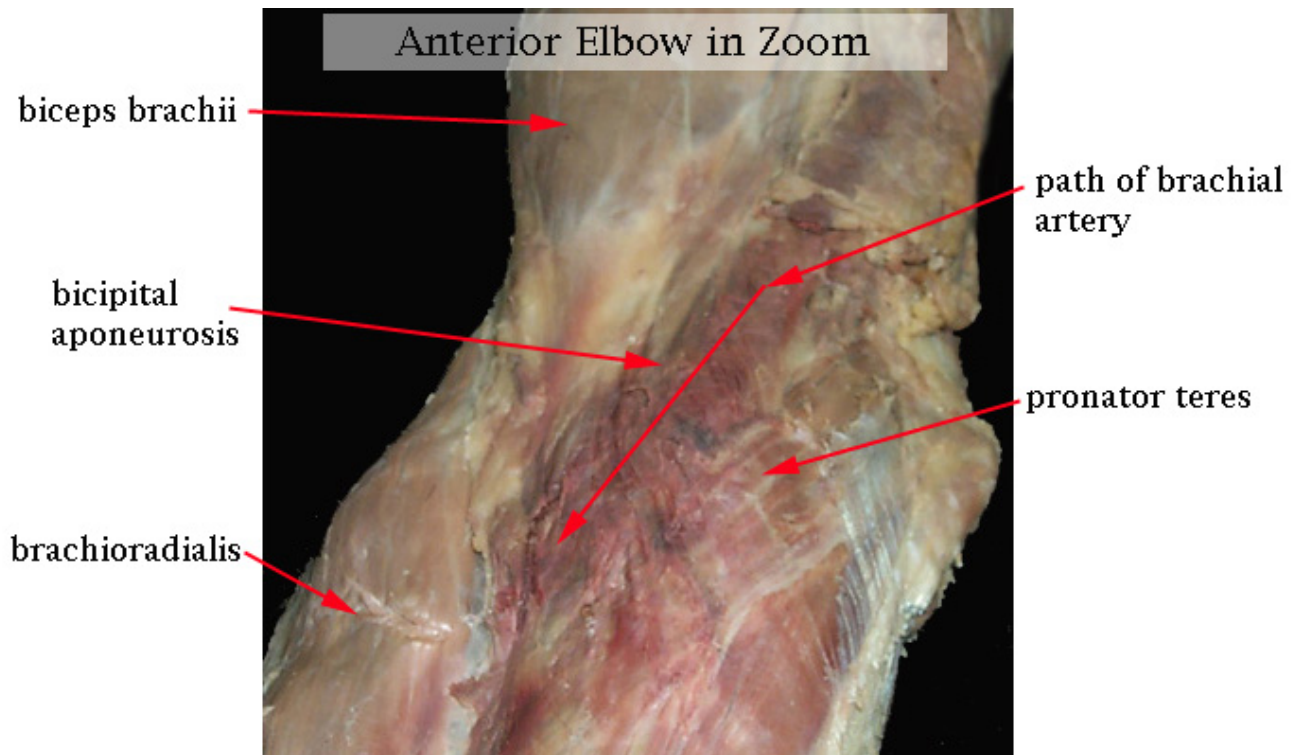




El nervio mediano pasa por detras de la aponeurosis bicipital (lacertus fibrosus) y entra en la parte proximal del antebrazo entre las 2 cabezas del pronator teres.

From:

<https://neurosurgerywiki.com/wiki/> - **Neurosurgery Wiki**

Permanent link:

https://neurosurgerywiki.com/wiki/doku.php?id=nervio_mediano

Last update: **2025/03/10 14:58**

