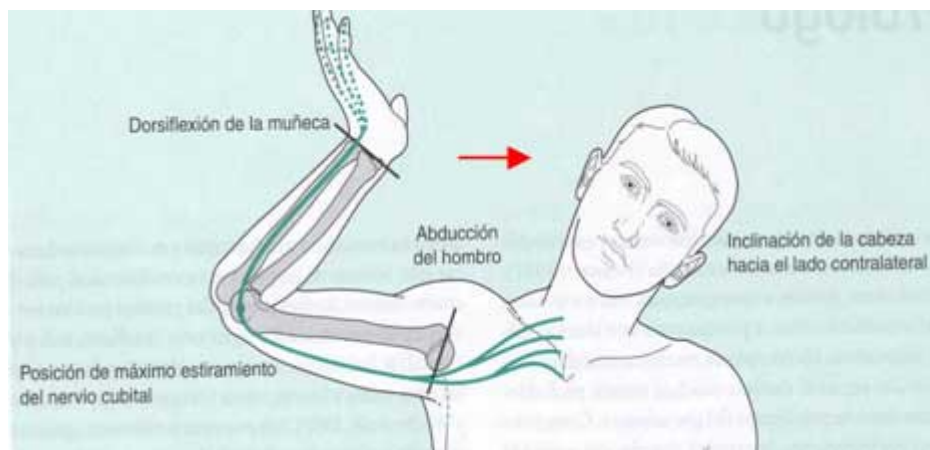




El nervio ulnar, también conocido como nervio cubital, es un nervio que discurre medial a la ulna.

El nervio ulnar se origina de las raíces espinales C8 y T1, que forman el fascículo medial del plexo braquial, y luego desciende por el lado posteromedial del húmero, pasando por el surco olecraneano.

Entra al compartimiento anterior (flexor) del antebrazo a través de las cabezas del flexor ulnar del carpo y discurre medial al cúbito. Luego desciende junto a la arteria ulnar, profundo al músculo flexor ulnar del carpo. Aquí en el antebrazo da varias ramas:

Ramas musculares

Rama palmar

Rama dorsal

Luego entra en la palma de la mano. El nervio y la arteria ulnar pasan superficiales al retináculo flexor de la mano, por el canal ulnar. En la palma da sus ramas finales:

Rama superficial del nervio ulnar

Rama profunda del nervio ulnar.

Inervación

Motora

El nervio ulnar y sus ramas inervan los siguientes músculos en el antebrazo y la mano:

En el antebrazo:

Músculo flexor ulnar del carpo

Músculo flexor común profundo de los dedos de la mano (la mitad medial)

En la mano (rama profunda):

De la eminencia hipotenar:

Músculo abductor del meñique

Músculo flexor del meñique

Músculo oponente del meñique

Los lumbricales 3 y 4

De la eminencia tenar

Músculo aductor del pulgar

Cabeza profunda del músculo flexor corto del pulgar

En la mano (rama superficial):

Músculo palmar corto

Los músculos interóseos dorsales

Los músculos interóseos palmares

Sensitiva

El nervio ulnar también provee de información sensitiva del quinto dedo, la mitad medial del cuarto, y su parte correspondiente en la palma: Rama palmar: inervación cutánea de la parte anterior de dicha zona, uñas incluidas

Rama dorsal: inervación cutánea de la parte posterior (sin las uñas)

[Lesiones del nervio](#)

From:

<https://neurosurgerywiki.com/wiki/> - **Neurosurgery Wiki**

Permanent link:

https://neurosurgerywiki.com/wiki/doku.php?id=nervio_cubital

Last update: **2025/03/10 15:13**

