Médula espinal

Es la región del [sistema nervioso central](#) que se encuentra alojada en el [canal raquídeo](#) encargada de llevar impulsos nerviosos a los 31 pares de [nervios raquídeos](#), comunicando el [encéfalo](#) con el cuerpo, mediante dos funciones básicas:



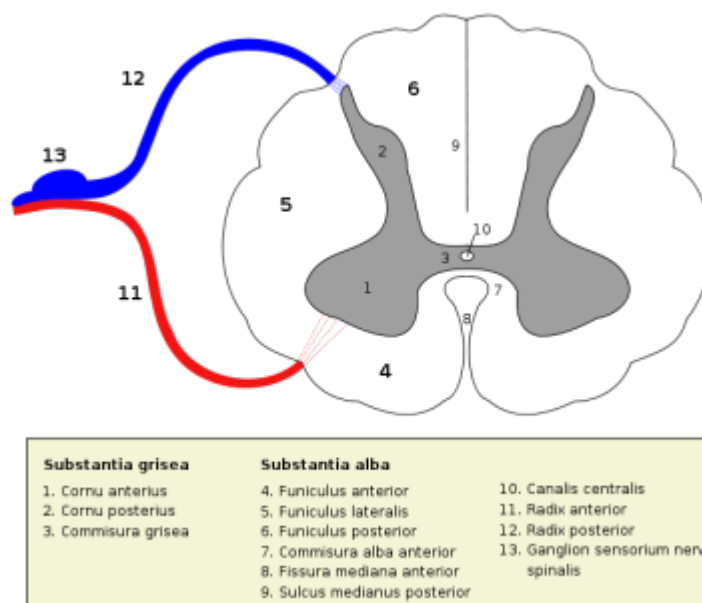

La aferente, en la que son llevadas sensaciones sensitivas del tronco, cuello y los cuatro miembros hacia el cerebro.

La eferente, en la que el cerebro ordena a los órganos efectores realizar determinada acción, llevando estos impulsos hacia el tronco, cuello y miembros. Entre sus funciones también encontramos el control de movimientos inmediatos y vegetativos, como el acto reflejo, el Sistema Nervioso Simpático y el Parasimpático.

Con un peso de aproximadamente 30 gramos, en su completo desarrollo la médula espinal alcanza la longitud de 45 cm en los varones y 43 cm en la mujer.

Desde el [agujero magno](#), en la parte media arquial del [atlas](#) hasta la primera o segunda [vértebra lumbar](#). En efecto, en el recién nacido la médula alcanza L3, dos vértebras más abajo, y embrionariamente se encuentra hasta la base del cóccix. Es de forma cilíndrica en los segmentos cervical superior y lumbar, mientras que ovoide con un diámetro transversal mayor que el anverso en los segmentos cervical superior y torácico. La médula es asimétrica en casi 75% de los seres humanos, siendo el lado derecho el más grande en el 75% de las asimetrías. Tal asimetría se debe a la presencia de más fibras del fascículo corticospinal descendente en el lado más grande.

La médula espinal posee cuatro caras: una cara anterior, dos caras laterales y una cara posterior. La cara anterior en la línea media presenta la cisura media anterior y limita lateralmente por los surcos colaterales anteriores, que son los orígenes aparentes de las raíces nerviosas motoras o eferentes de los nervios espinales y que además la separa de las caras laterales. Diagrama de la médula espinal.

Presenta dos engrosamientos, uno cervical y otro lumbosacro:

'C4' a 'T1' intumescencia cervical: este engrosamiento se debe a las raíces de nervios que van a transmitir sensibilidad y acción motora hacia y desde los miembros superiores (brazo, antebrazo y mano).

'L2' a 'S2' intumescencia lumbosacral: se debe a las raíces de nervios que permiten transmitir la sensibilidad y acción motora hacia y desde los miembros inferiores (muslo, pierna y pie).

En su porción inferior adelgaza rápidamente para terminar en punta de cono conocido como cono terminal. En las partes laterales tiene como medio de fijación a los ligamentos dentados y en la parte inferior, al filum terminal que se relaciona con el filamento cóccigeo que se inserta en el hueso cóccix.

Tres membranas envuelven concéntricamente a la médula espinal: la piamadre, la aracnoides y la duramadre. La piamadre es la que la rodea directamente y se introduce en los surcos. Sobre ella y relacionada con una parte laxa de la aracnoides encontramos un espacio lleno de líquido cefalorraquídeo llamado espacio subaracnoideo, encima de este espacio se encuentra la parte más homogénea y distinguible de la aracnoides. Es como una red fina, transparente y laxa que no se llega a introducir en los surcos de la médula. En algunas partes resulta difícil diferenciar la piamadre de la aracnoides. Por eso, a veces usamos el término pía-aracnoides. Finalmente, tenemos la duramadre que es la capa meníngea más externa, fibrosa y fuerte. Entre la aracnoides y la duramadre se encuentra un espacio virtual llamado espacio subdural.

La médula espinal está fijada al bulbo raquídeo por arriba con su continuidad con el bulbo, en su parte media por medio de prolongaciones conjuntivas para adherirse a la duramadre, aletas en las raíces de los nervios como dependencias de la piamadre, constituyendo ambos tipos de prolongaciones los ligamentos dentados. En el extremo inferior por una prolongación de la duramadre que envuelve al filum terminale, fijándose hasta la base del cóccix.

From:

<https://neurosurgerywiki.com/wiki/> - **Neurosurgery Wiki**

Permanent link:

https://neurosurgerywiki.com/wiki/doku.php?id=medula_espinal

Last update: **2025/03/10 14:48**

