Malformación arteriovenosa temporal

La mayoría de las MAV del **lóbulo temporal** se presentan con crisis parciales complejas con generalización secundaria.

De las MAV que se manifiestan por epilepsia 40% son temporales.



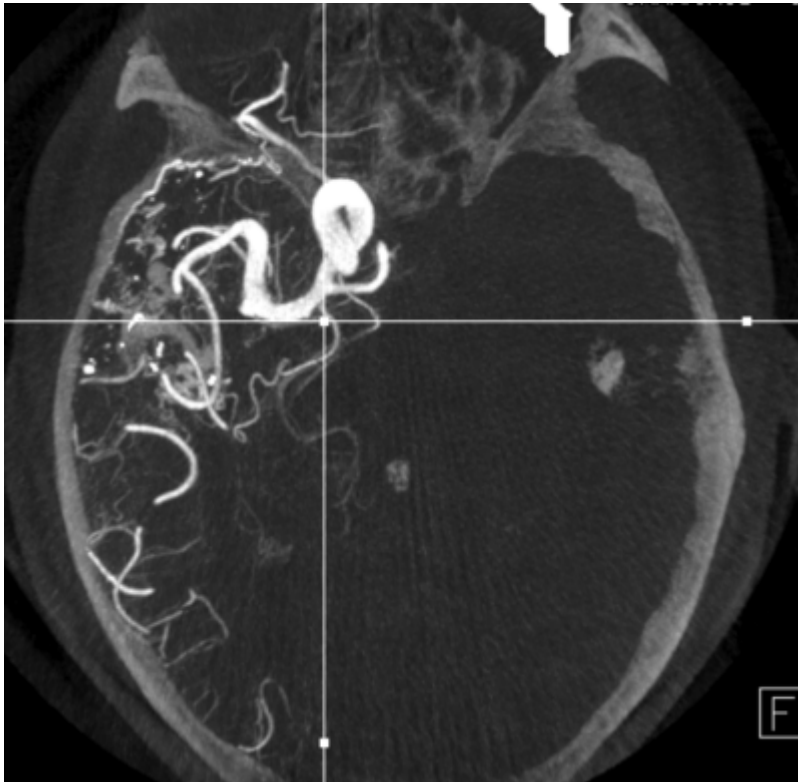

Localización

Polar

Dorsal

Laterobasal anterior

Laterobasal posterior

From:

<https://neurosurgerywiki.com/wiki/> - Neurosurgery Wiki

Permanent link:

https://neurosurgerywiki.com/wiki/doku.php?id=malformacion_arteriovenosa_temporal

Last update: **2025/03/10 15:04**

