Lóbulo paracentral

El lóbulo paracentral es una circunvolución cerebral.



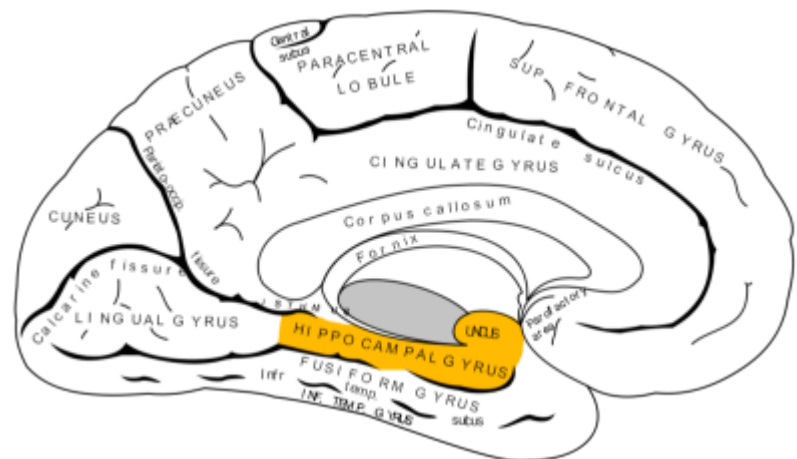

Se continúa con el **giro precentral** y el **giro postcentral** en la superficie lateral.

From:

<https://neurosurgerywiki.com/wiki/> - **Neurosurgery Wiki**

Permanent link:

https://neurosurgerywiki.com/wiki/doku.php?id=lobulo_paracentral

Last update: **2025/03/10 15:10**

