El hueso cigomático (también llamado malar, cigoma) es un hueso par, corto y compacto, situado en la parte mas externa de la cara, en forma cuadrilátera que forma el pómulos de la cara y parte de la órbita y presentan un saliente o proceso cigomático que se une hacia atrás con el proceso cigomático del hueso temporal. Se articulan con el temporal, el maxilar, esfenoides y el frontal.



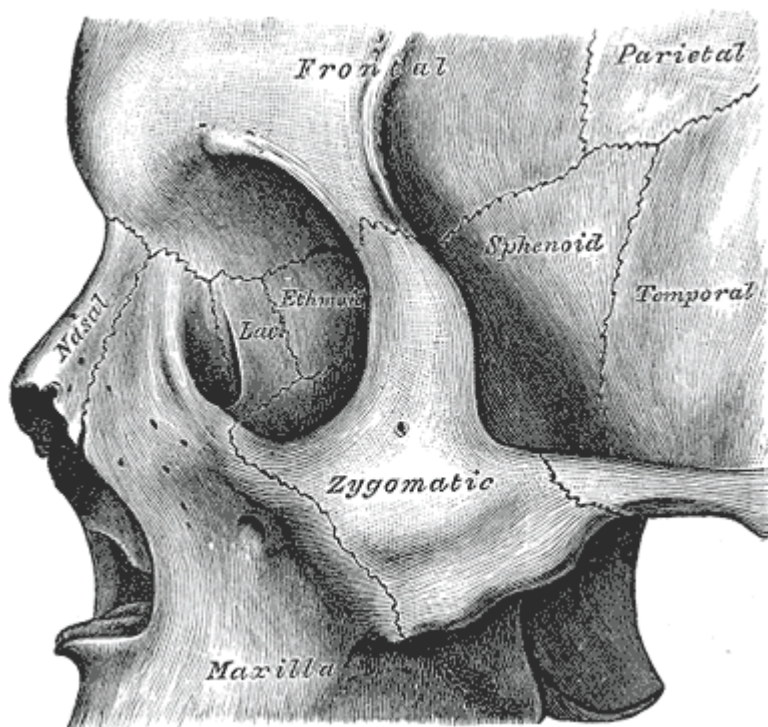

Articulaciones

Se articula con 4 huesos:

- Arriba con el hueso frontal
- Abajo y adelante con el maxilar
- Atrás con el hueso temporal en el arco cigomatico unido de la apofisis cigomatico
- Atrás y adentro con el ala mayor del esfenoides que forma la fosa nasal

Inserciones musculares

Cinco musculos se insertan en el malar:

Cara externa:

- Músculo cigomático mayor
- Músculo cigomático menor
- Músculo elevador propio del labio superior

Cara interna:

- Músculo temporal

Borde posteroinferior:

- Músculo masetero

From:

<https://neurosurgerywiki.com/wiki/> - **Neurosurgery Wiki**

Permanent link:

https://neurosurgerywiki.com/wiki/doku.php?id=hueso_cigomatico

Last update: **2025/03/10 14:57**

