

Herniación subfalcina



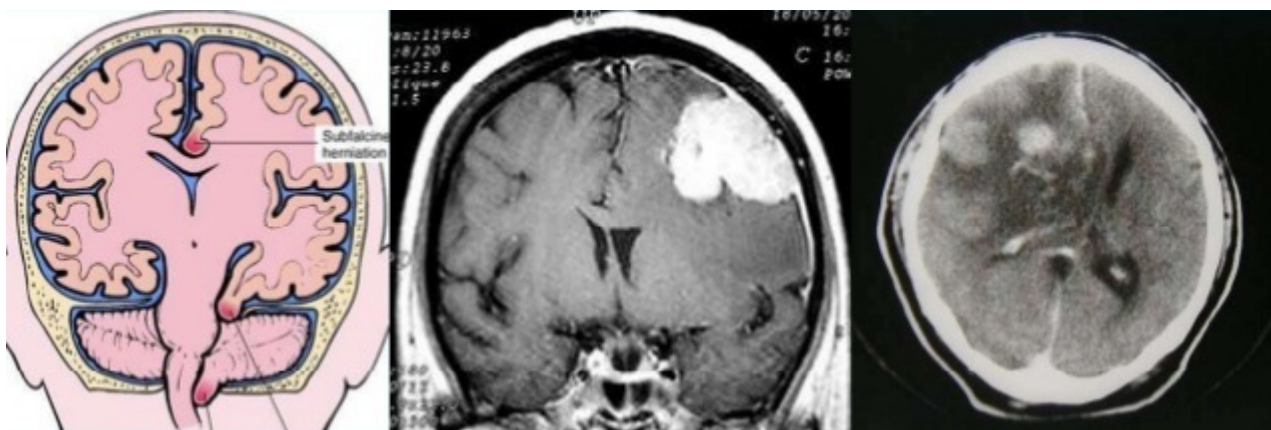

También llamada Hernia subfalcial, corresponde a la protrusión de parénquima cerebral frontal bajo la hoz del cerebro.

Su clínica es inespecífica, su complicación es la compresión de las arterias cerebrales anteriores, primero la ipsilateral y luego la contralateral, provocando un infarto en sus territorios, en este caso, la clínica será un [síndrome frontal](#).

From:

<https://neurosurgerywiki.com/wiki/> - **Neurosurgery Wiki**

Permanent link:

https://neurosurgerywiki.com/wiki/doku.php?id=herniacion_subfalcina

Last update: **2025/03/10 14:51**

