

Hematoma subgaleal

Colección hemorrágica, de instauración aguda que se acumula entre el periostio que recubre la [calota craneal](#) y la [aponeurosis epicraneal](#).

Se presenta en [traumatismo craneoencefálico](#) importante y pueden formarse aunque no haya fracturas de los huesos del [cráneo](#) ni heridas abiertas.

Nunca debe confundirse con un [cefalohematoma](#), porque estos últimos no se producen nunca en los adultos.

En los recién nacidos, también es posible que se produzcan hematomas subgaleales, como consecuencia de un parto difícil en el que ha sido necesario utilizar ventosas. Pueden ser de aparición tardía, a las horas o días después del parto, y suelen confundirse con meningoceles.

TAC



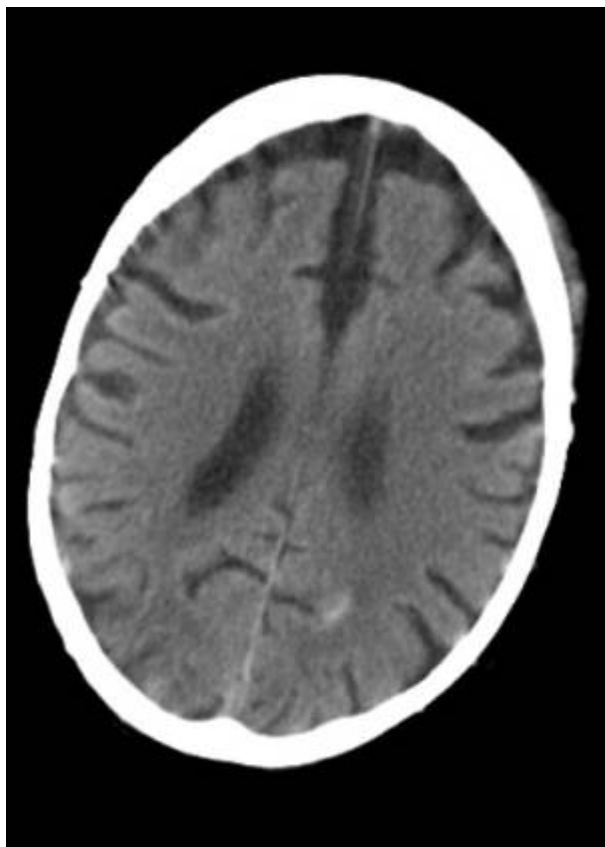

Focos hemorrágicos en cortex parietal posterior derecho y [sustancia blanca](#) parietal posterior izquierda. [Hematoma subgaleal](#) frontoparietal izquierdo.

Resonancia



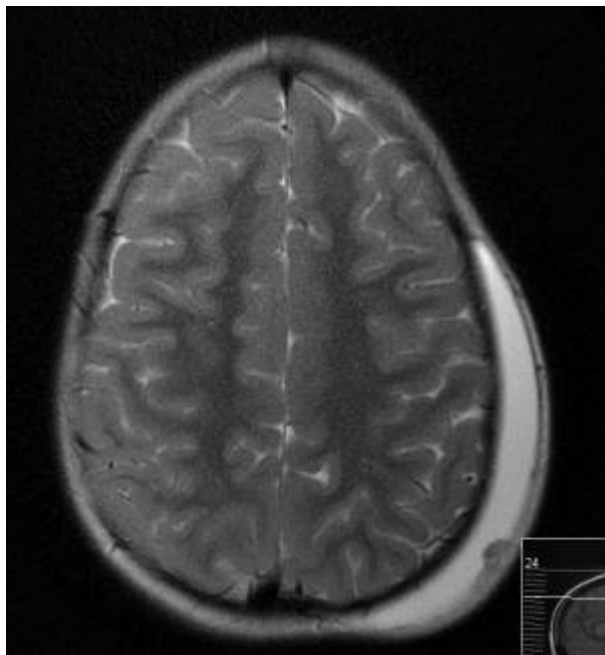

Colección de localización parieto-occipital izquierda situada a nivel subgaleal debido a una fractura parietal en RX



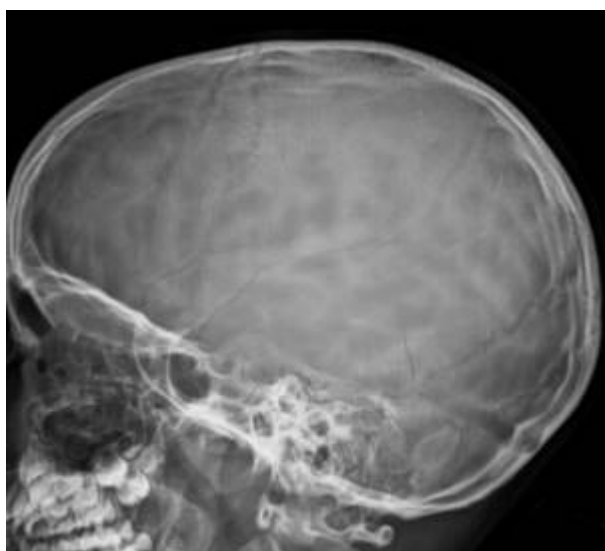

From:

<https://neurosurgerywiki.com/wiki/> - **Neurosurgery Wiki**

Permanent link:

https://neurosurgerywiki.com/wiki/doku.php?id=hematoma_subgaleal

Last update: **2025/03/10 14:59**

