Hematoma subdural agudo diagnóstico

La [tomografía computarizada](#) es la exploración más indicada porque es rápida y los detecta con precisión.

Los muy grandes, tienen un aspecto característico de colección hiperdensa en forma de media luna, situados entre la superficie interna del [cráneo](#) y la convexidad del [parénquima cerebral](#) subyacente a menudo con [edema](#).

Mujer de 78 años, que presnmtaba solo [cefalea](#).



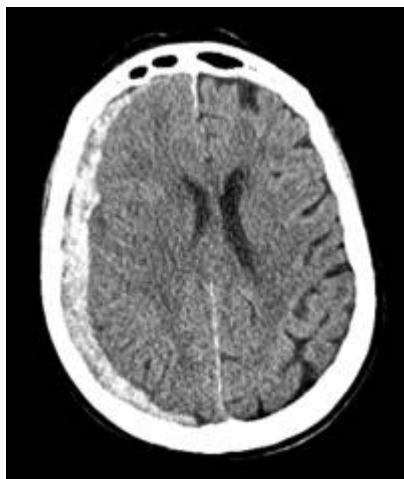

Tras mejoría inicial, presentó 12 días después un deterioro clínico



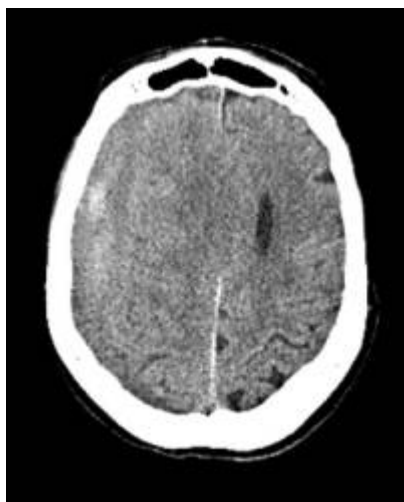

From:

<https://neurosurgerywiki.com/wiki/> - Neurosurgery Wiki

Permanent link:

https://neurosurgerywiki.com/wiki/doku.php?id=hematoma_subdural_agudo_diagnostico

Last update: 2025/03/10 15:17

