

Hematoma epidural de Vertex

La fuente del sangrado es cualquiera de los siguientes:

- (1) La más frecuente es la microrotura del [seno sagital](#) ¹⁾.
- (2) Desde la propia fractura ²⁾.
- (3) Desprendimiento dural de la tabla interna del cráneo ³⁾.
- (4) Sangrado del hueso previamente patológico, como en la [enfermedad de Paget](#) ⁴⁾.
- (5) Una fístula arteriovenosa de la arteria meníngea creada por una laceración de la dura que subyace a la fractura del cráneo ⁵⁾.

El [hematoma epidural](#) del [vertex](#) representa sólo representa el 8% de todos los hematomas epidurales.



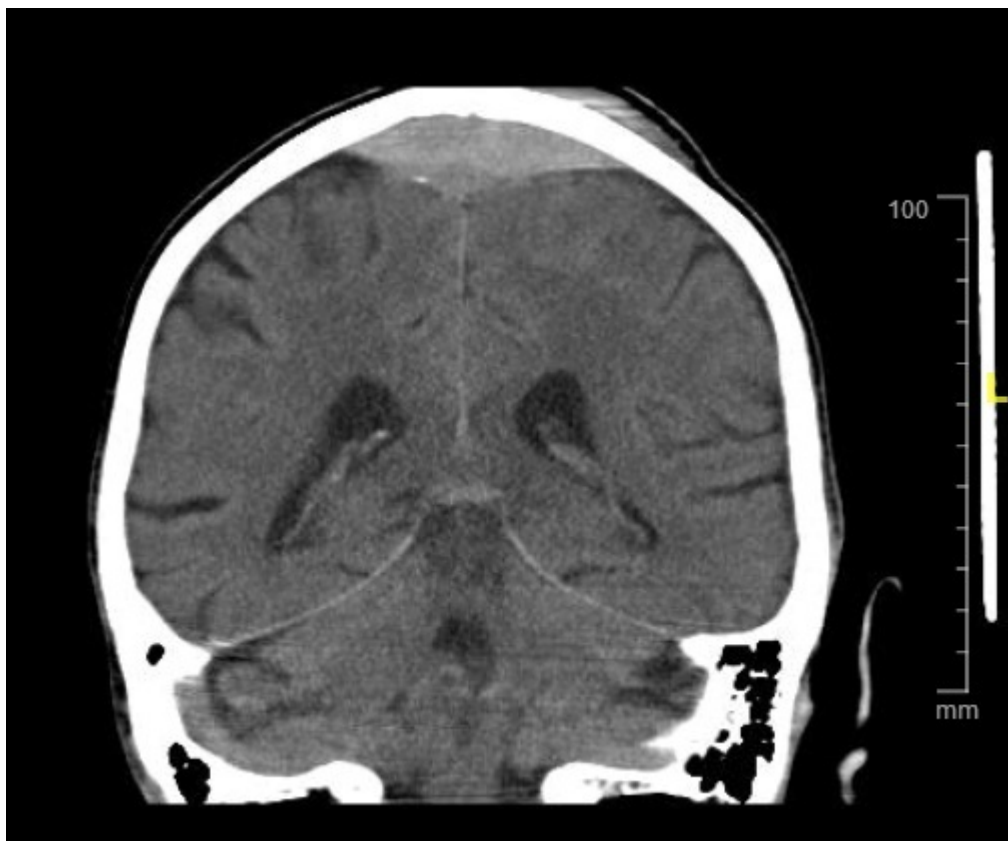

Sin embargo, estas lesiones traumáticas pueden ser subestimadas o pasadas por alto en conjunto cuando se utiliza solo la tomografía computarizada.

Navarro y col. comunica el caso de un traumatismo craneal que desarrolló cefalea progresiva y de difícil tratamiento.

La RM facilitó el diagnóstico de VEH progresivo y destacaba el desplazamiento del seno sagital superior por el hematoma. Tras el tratamiento quirúrgico, hubo una buena recuperación postoperatoria.

Los pacientes con traumatismo múltiple con cefalea progresiva y refractaria a tratamiento analgésico

deben someterse a una revisión a fondo de su TC cerebral y, RM si existen dudas ⁶⁾

1) , 4)

Ramesh VG, Sivakumar S. Extradural hematoma at the vertex: a case report. Surg Neurol. 1995 Feb;43(2):138-9. PubMed PMID: 7892657.

2) , 3)

COLUMELLA F, DELZANNO GB, NICOLA GC. [Rare form of epidural hematoma: epidural hematoma at the vertex]. Sist Nerv. 1959 Mar-Apr;11(2):104-18. Italian. PubMed PMID: 13668671.

5)

Matsumoto K, Akagi K, Abekura M, Tasaki O. Vertex epidural hematoma associated with traumatic arteriovenous fistula of the middle meningeal artery: a case report. Surg Neurol. 2001 May;55(5):302-4. PubMed PMID: 11516475.

6)

Navarro JN, Alves RV. Vertex epidural hematoma: A rare cause of post-traumatic headache and a diagnostic challenge. Surg Neurol Int. 2016 May 6;7(Suppl 10):S276-8. doi: 10.4103/2152-7806.181982. eCollection 2016. PubMed PMID: 27213114.

From:

<https://neurosurgerywiki.com/wiki/> - **Neurosurgery Wiki**

Permanent link:

https://neurosurgerywiki.com/wiki/doku.php?id=hematoma_epidural_de_vertex

Last update: **2025/03/10 15:00**

