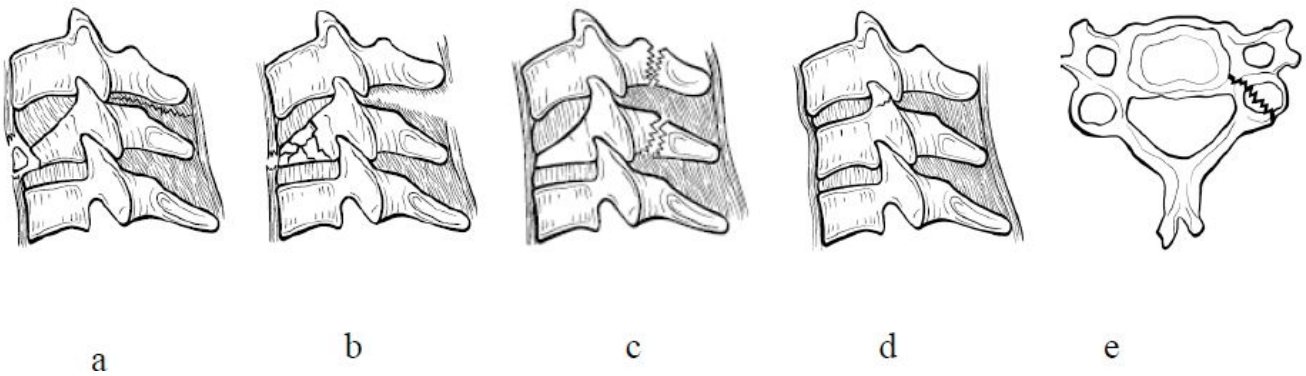
- a. Pérdida visible de altura en la columna anterior
- b. Compresión que puede ser acompañada por la interrupción ligamentaria definida.
- c. Fracturas laminares
- d. Masa lateral no desplazada y / o fracturas facetarias.
- e. Vista axial de la fractura de la masa lateral con fractura vertical



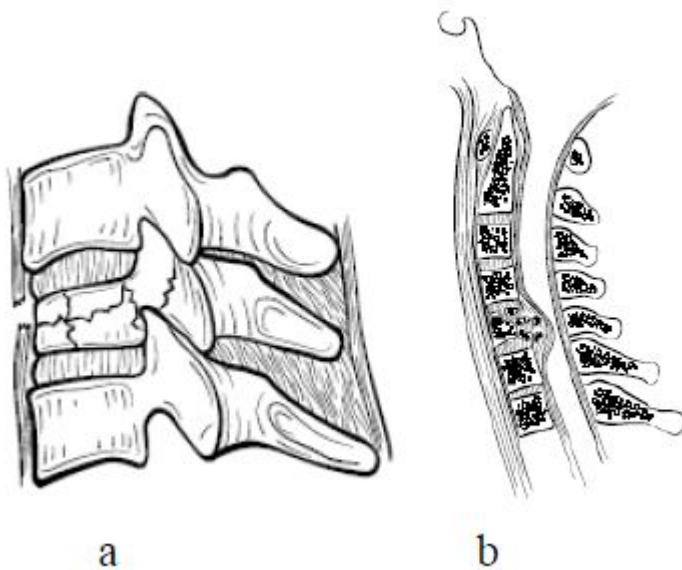

- (a). Fractura por estallido de todo el cuerpo vertebral
- (b). Visión sagital

From:

<https://neurosurgerywiki.com/wiki/> - **Neurosurgery Wiki**

Permanent link:

https://neurosurgerywiki.com/wiki/doku.php?id=fractura_cervical_por_compresion_axial

Last update: **2025/03/10 15:20**

