Fosa posterior



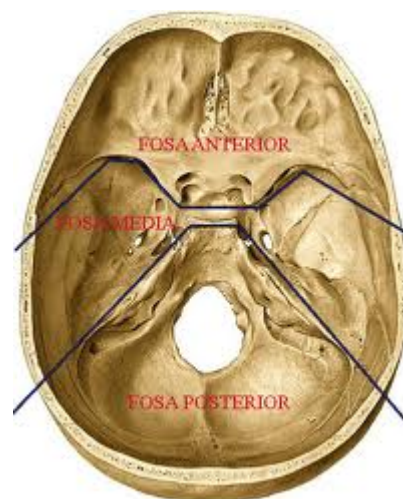

La fosa craneal posterior es parte de la cavidad intracraneal, que se encuentra entre el [foramen magnum](#) y [tentorio](#) o [tienda del cerebello](#).

Es la más inferior de las fosas.

Contiene el [cerebello](#), [bulbo raquídeo](#) y la [protuberancia](#).

Por delante se extiende hasta el ápice del [peñasco](#) del temporal.

Posteriormente está rodeado por el [hueso occipital](#).

Lateralmente porciones de la parte escamosa temporales y maseteros del hueso temporal forma de sus paredes.

From:
<https://neurosurgerywiki.com/wiki/> - **Neurosurgery Wiki**

Permanent link:
https://neurosurgerywiki.com/wiki/doku.php?id=fosa_posterior

Last update: **2025/03/10 14:58**

