

Foramen espinoso

El foramen espinoso, agujero espinoso o agujero redondo menor, es un orificio situado en la base del cráneo, en el ala mayor del hueso esfenoides, donde se dispone posterior y lateralmente al agujero oval. (Existen dos agujeros, izquierdo y derecho, uno en cada una de las alas del esfenoides)

Comunica la fosa craneal media con la fosa infratemporal, dando paso a las siguientes estructuras:

El ramo meníngeo del [nervio mandibular](#).

La [arteria meníngea media](#), que proviene de la [arteria maxilar interna](#).

No debe confundirse con el [agujero redondo mayor](#), o agujero redondo, que comunica la [fosa craneal media](#) con la fosa pterigopalatina.



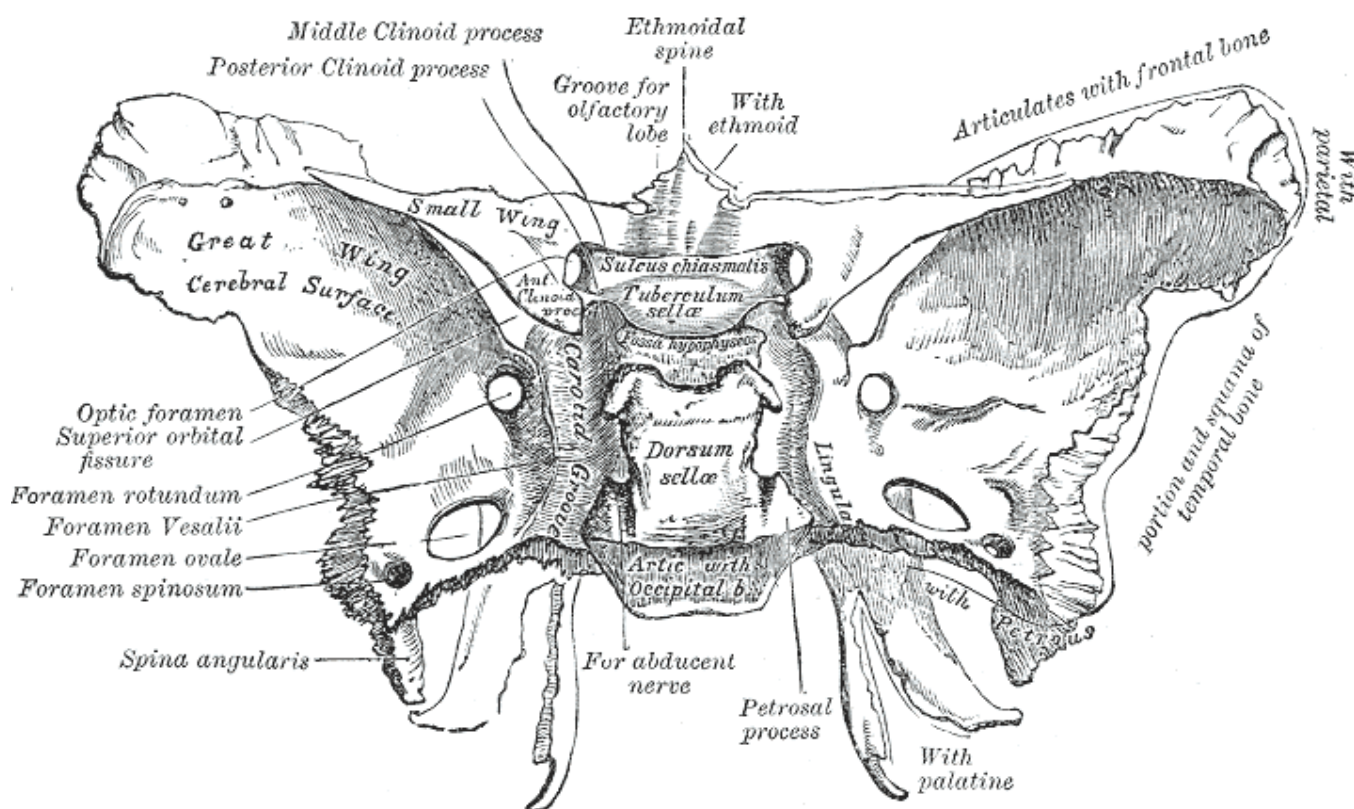

From:

<https://neurosurgerywiki.com/wiki/> - Neurosurgery Wiki

Permanent link:

https://neurosurgerywiki.com/wiki/doku.php?id=foramen_espinoso

Last update: **2025/03/10 15:08**

