

Es el tipo más grave, la lesión suele apreciarse claramente como un abultamiento, en forma de quiste, en la zona de la espalda afectada. Se distinguen varios tipos:

Meningocele y lipomeningocele

Son las formas menos frecuentes. Una o más vértebras presentan una abertura de la que asoma un quiste lleno de líquido cefalorraquídeo que contiene parte de las meninges pero no los nervios espinales. Sus secuelas son menos graves, tanto en las funciones locomotoras como urinarias.

RX



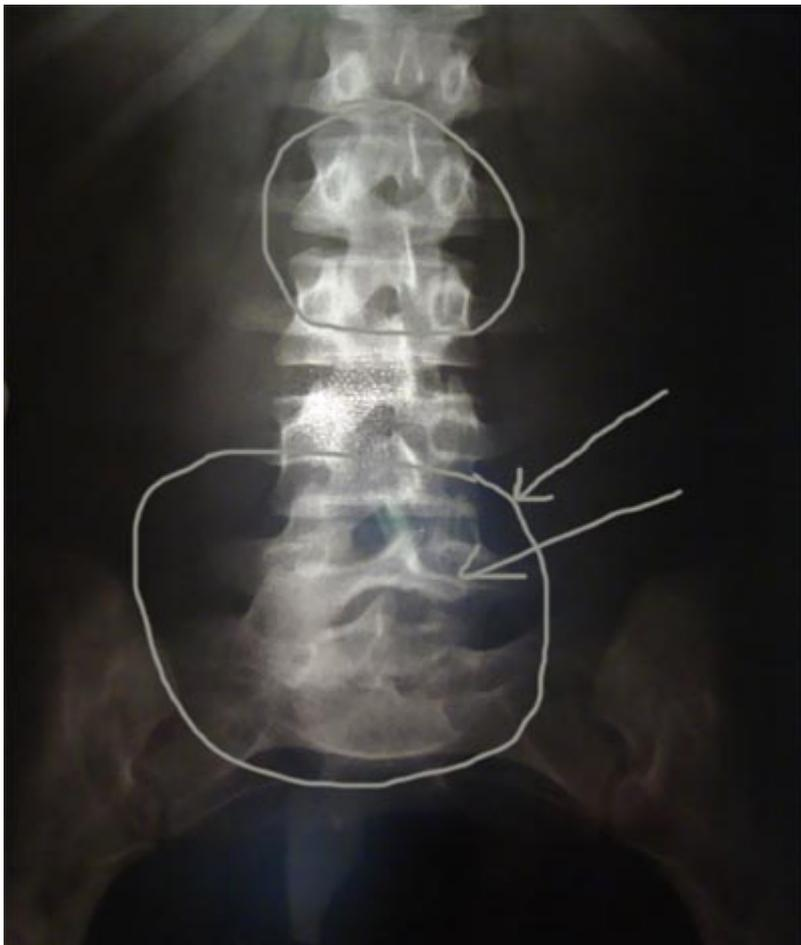

Mielomeningocele

Es la variante más grave y más frecuente. El quiste contiene tanto las membranas como las raíces nerviosas de la médula espinal y a menudo la médula en sí. Ocasionalmente la médula espinal y los nervios quedan al descubierto. Es necesario cerrar quirúrgicamente la abertura en cuanto el bebé nazca para evitar una infección

From:
<https://neurosurgerywiki.com/wiki/> - **Neurosurgery Wiki**

Permanent link:
https://neurosurgerywiki.com/wiki/doku.php?id=espina_bifida_abierta

Last update: **2025/03/10 15:22**



