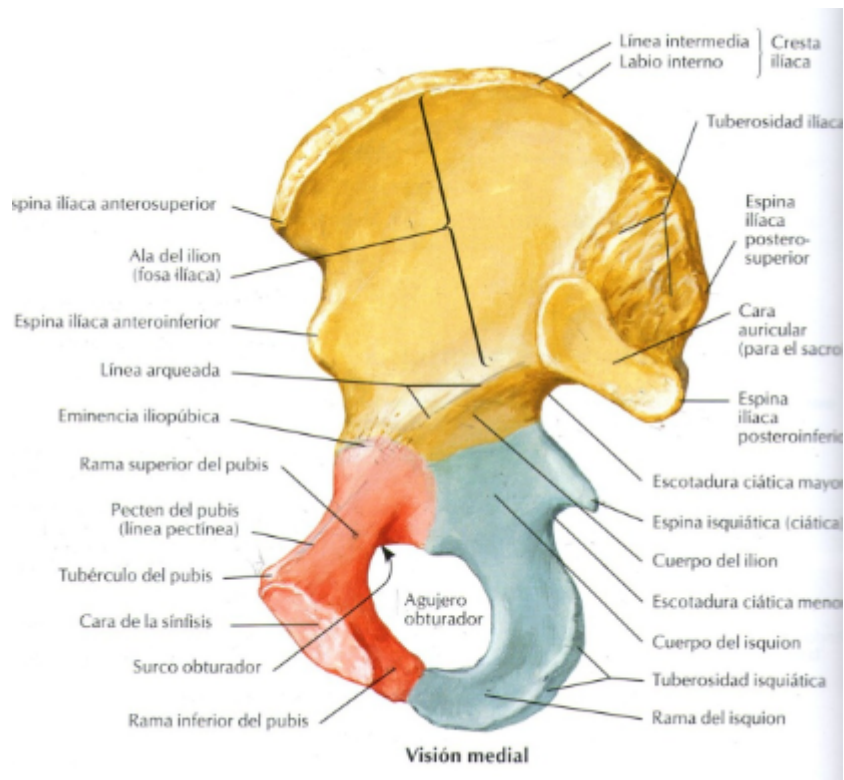




escotadura en el borde posterior de cada coxal por debajo de la espina ilíaca posterior e inferior, subdividida por la espina ciática en dos escotaduras secundarias, la ciática mayor (la superior) y la ciática menor (la inferior)

También se denomina escotadura isquiática

From:

<https://neurosurgerywiki.com/wiki/> - **Neurosurgery Wiki**

Permanent link:

https://neurosurgerywiki.com/wiki/doku.php?id=escotadura_ciatica

Last update: **2025/03/10 15:20**

