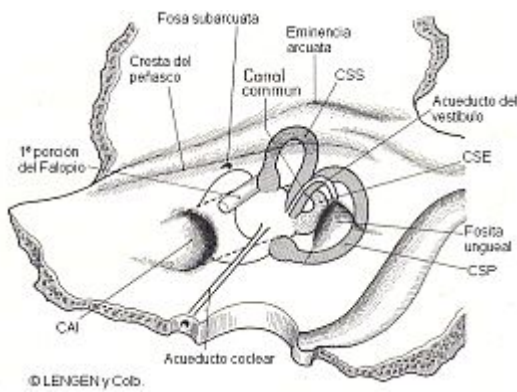




Relieve en la pared antero-superior, o cortical cerebral del peñasco que se corresponde con el canal semicircular superior.

Constituye una referencia quirúrgica importante para acceder al [triángulo de Glasscock](#) y el abordaje subpetroso del conducto auditivo interno.

From:

<https://neurosurgerywiki.com/wiki/> - **Neurosurgery Wiki**

Permanent link:

https://neurosurgerywiki.com/wiki/doku.php?id=eminencia_arcuata

Last update: **2025/03/10 14:44**

