

Defecto craneal

Falta de una parte del hueso del [cráneo](#).

Puede ser adquirido o congénito.

Los defectos óseos craneales congénitos dan origen a la herniación de meninges así como del encéfalo, y se les denomina meningoceles y meningoencefaloceles. Éstos se definen como la herniación de las meninges acompañadas o no de tejido cerebral, a través de un defecto craneal y se deben a trastornos en el cierre del tubo neural. Mientras que los meningoceles son suaves y depresibles, los meningoencefaloceles son duros y pulsátiles. El diagnóstico diferencial se establece con otras masas localizadas en esta región, como son los gliomas, quistes dermoides, neurofibromas, hemangiomas, mucocelos, etc. De acuerdo con su localización pueden ser craneales o faciales, y de estos últimos, los más frecuentes son los frontoetmoidales, que por la localización del defecto óseo se clasifican en: frontonasales entre los huesos frontal y nasales, nasoetmoidales, entre huesos y cartílagos nasales y nasoorbitarios, localizados entre el hueso frontal y el etmoides, a través de la pared medial de la órbita.

[q5555](#)

I7372

Hombre de 45 años

TVP hace 3 años.

Embolización Aneurisma Arteria Comunicante Anterior hace 10 años.

Clipaje quirúrgico por recanalización, tras la cirugía presentó hematoma epidural que precisó evacuación, con buena evolución

Infección de herida por Enterobacter, que obligó a revisión quirúrgica y tratamiento antibiótico dirigido prolongado.

Reingresa para craneoplastia.

[Imágen TAC](#)

I7360

Varón de 41 años que tras un TCE grave se le practica una craneotomía descompresiva FTP derecha y posteriormente [craneoplastia de hueso autólogo](#), al sufrir una [infección de herida](#) se retiró la craneoplastia.



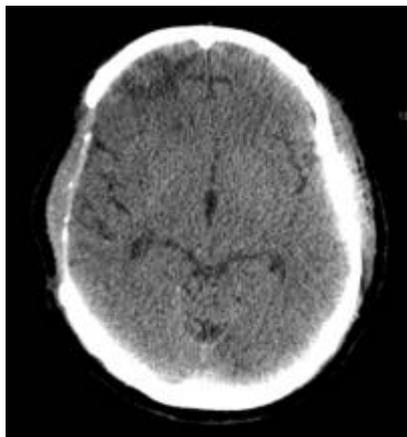

Cambios postquirúrgicos de [craniectomía](#) frontotemporal derecha amplia, con hundimiento en la región frontal con lesiones de [encefalomalacia](#) frontobasales derechas.

Pueden ser causados por una [lesión](#), infección, o invasión tumoral.

Los defectos grandes deben ser reconstruidos para proteger el cerebro y normalizar la [hemodinámica cerebral](#).

El método se denomina [craneoplastia](#).

From:

<https://neurosurgerywiki.com/wiki/> - **Neurosurgery Wiki**

Permanent link:

https://neurosurgerywiki.com/wiki/doku.php?id=defecto_craneal

Last update: **2025/03/10 15:21**

