Craneolacunia

Anomalía congénita caracterizada por el desarrollo defectuoso de los huesos de la [bóveda craneal](#), con áreas deprimidas en la superficie interna. Se puede apreciar con una radiografía de cráneo.



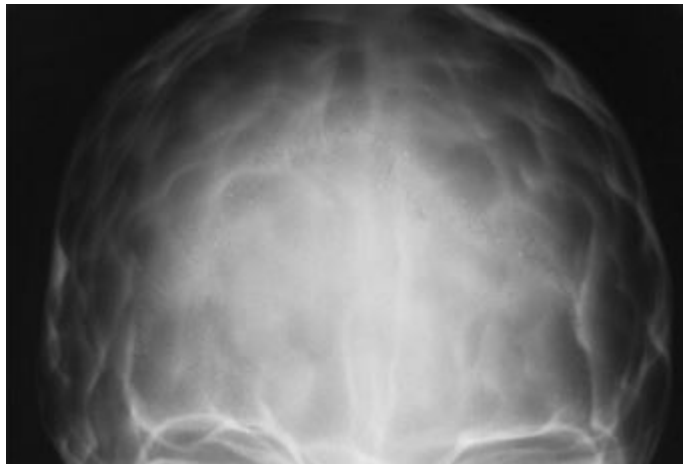

From:

<https://neurosurgerywiki.com/wiki/> - **Neurosurgery Wiki**

Permanent link:

<https://neurosurgerywiki.com/wiki/doku.php?id=craneolacunia>

Last update: **2025/03/10 15:15**

