

# Contusión hemorrágica

ver [Contusión cerebral](#).



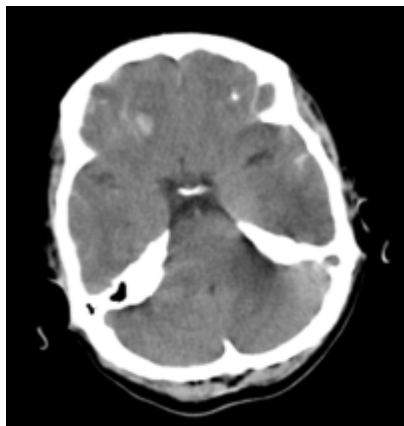

Se identifican múltiples focos contusivos hemorrágicos intraparenquimatosos, el de mayor tamaño se localiza a nivel frontobasal derecho, mide aproximadamente 13 mm x 18 mm x (anteroposterior x transversal x craneocaudal) y asocia cierto componente de hemorragia subaracnoidea y discreto edema perilesional. Se observan otros focos más periféricos y de menor tamaño a nivel frontal y frontotemporal derechos

Hemorragia subaracnoidea en surcos bifrontales (más en el lado derecho) y bitemporales.

[Fractura occipital](#) y [fractura de peñasco](#) izquierdo

From:

<https://neurosurgerywiki.com/wiki/> - **Neurosurgery Wiki**

Permanent link:

[https://neurosurgerywiki.com/wiki/doku.php?id=contusion\\_hemorragica](https://neurosurgerywiki.com/wiki/doku.php?id=contusion_hemorragica)

Last update: **2025/03/10 15:18**

