# Clasificación de Knosp 3A



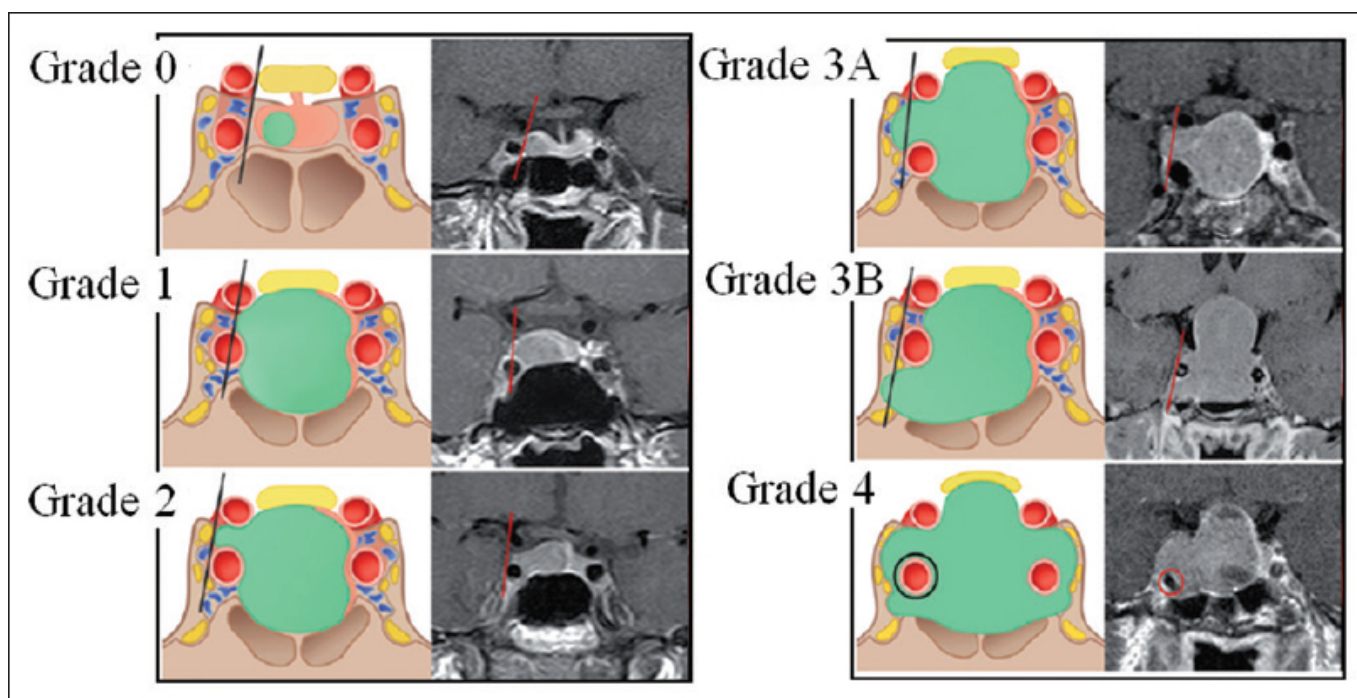

El tumor se extiende lateralmente a la línea tangencial lateral que une la porción carotídea supracavernosa con la intracavernosa. Los compartimientos venosos medial, superior e inferior suelen estar parcial o completamente obstruidos

From:

<https://neurosurgerywiki.com/wiki/> - Neurosurgery Wiki

Permanent link:

[https://neurosurgerywiki.com/wiki/doku.php?id=clasificacion\\_de\\_knosp\\_3a](https://neurosurgerywiki.com/wiki/doku.php?id=clasificacion_de_knosp_3a)

Last update: 2025/03/10 15:21

