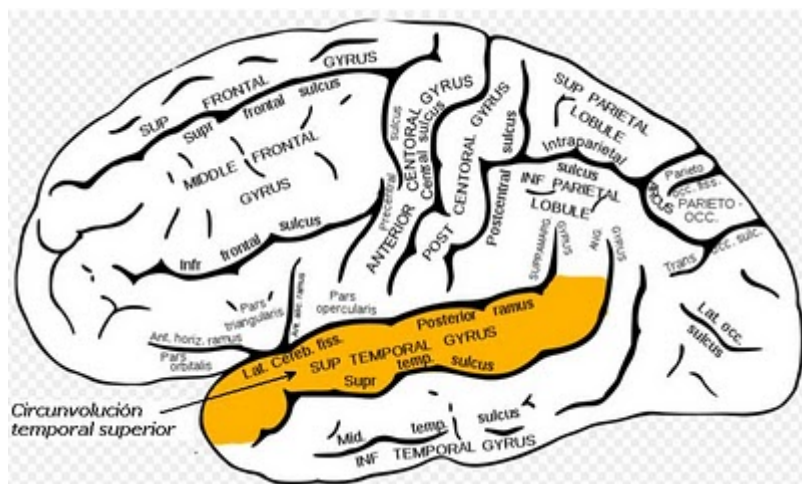




(Primera circunvolución frontal, TA: gyrus frontalis superior). Situada en el **lóbulo frontal** del cerebro, por encima del surco frontal superior, y se extiende anteriormente desde la circunvolución precentral.

From:

<https://neurosurgerywiki.com/wiki/> - **Neurosurgery Wiki**

Permanent link:

https://neurosurgerywiki.com/wiki/doku.php?id=circunvolucion_frontal_superior

Last update: **2025/03/10 15:09**

