

Paciente de 34 años

Antecedentes: carcinoma pulmonar de células pequeñas tratado mediante RT + QT

Desde hace 2 meses cefaleas y desde hace 2 días debuta con crisis generalizada

Exploración:

Exploraciones complementarias

Rx Tórax LOE torácica

En TAC cerebral LOE parietal



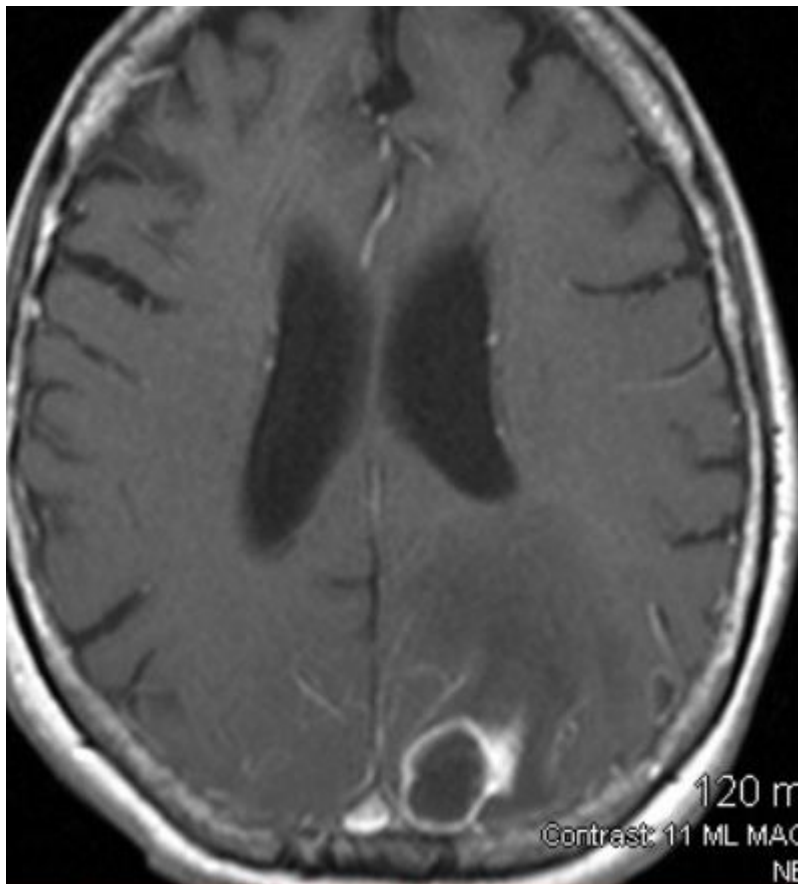

Se realiza RM cerebral que muestra lesión en anillo con edema y captación de contraste.

Actitud terapéutica

Se realiza extirpación mediante craneotomía

Resultado histológico: metástasis de carcinoma pulmonar de células pequeñas

Se remite a oncología para iniciar tratamiento coadyuvante.

From:
<https://neurosurgerywiki.com/wiki/> - **Neurosurgery Wiki**

Permanent link:
https://neurosurgerywiki.com/wiki/doku.php?id=caso_clinico_metastasis_cerebral

Last update: **2025/03/10 15:02**

