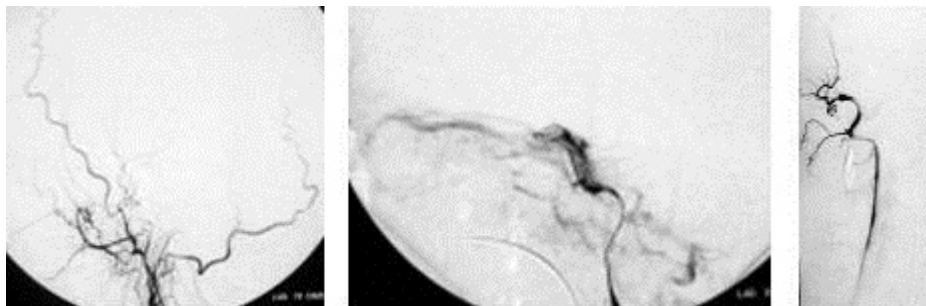




1.-Vista lateral obtenido 8 segundos después de la inyección de contraste muestra el relleno completo de ramas de la carótida externa, sin ramas de la arteria carotida interna

2.-La izquierda tampoco se rellena. La vena oftálmica superior, aparece prominente y llena de contraste (28 segundos).

3.-Vista lateral derecho obtenida tras la inyección de contraste de la arteria vertebral demuestra la falta de contraste a nivel V3.

From:

<https://neurosurgerywiki.com/wiki/> - Neurosurgery Wiki

Permanent link:

https://neurosurgerywiki.com/wiki/doku.php?id=caso_clinico_de_muerte_cerebral

Last update: **2025/03/10 15:17**

