Asta temporal



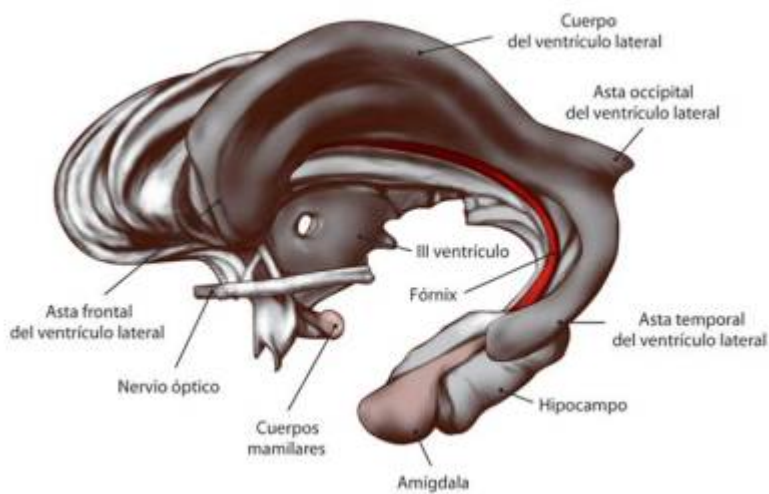

El asta inferior o temporal es una parte del [ventrículo lateral](#), que se extiende hacia el lóbulo temporal.

Su dilatación unilateral puede ser expresión de una [esclerosis mesial temporal](#).

From:

<https://neurosurgerywiki.com/wiki/> - **Neurosurgery Wiki**

Permanent link:

https://neurosurgerywiki.com/wiki/doku.php?id=asta_temporal

Last update: **2025/03/10 14:56**

