Asta frontal



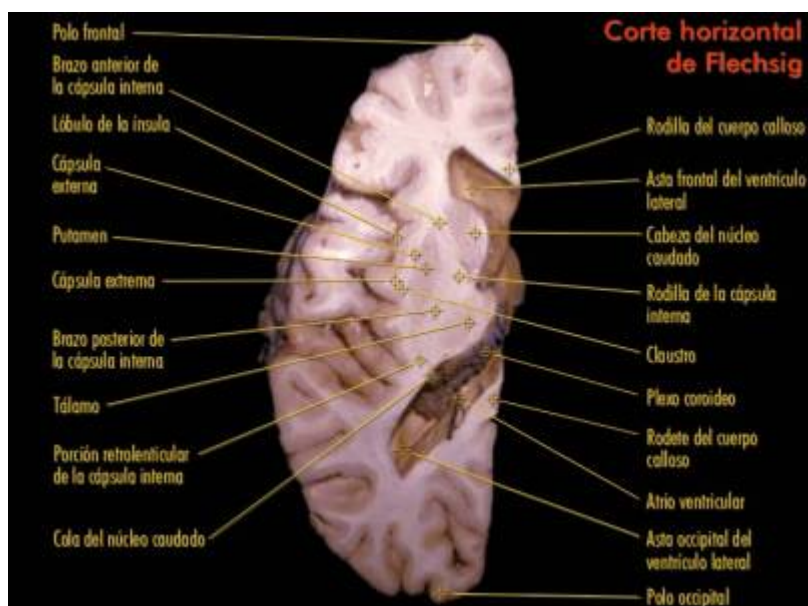

El asta anterior o frontal, es un cuerno del **ventrículo** que se extiende hacia el **lóbulo frontal**.

Está delimitado por el **septum pellucidum**

La pared lateral por la cabeza del **núcleo caudado**

La pared anterior por el genu del **cuerpo calloso**

From:

<https://neurosurgerywiki.com/wiki/> - **Neurosurgery Wiki**

Permanent link:

https://neurosurgerywiki.com/wiki/doku.php?id=asta_frontal

Last update: **2025/03/10 14:56**

