

Arteria recurrente de Heubner

Johann Otto Leonhardt Heubner

La arteria recurrente de Heubner (también conocida como la arteria estriada medial o arteria central larga) es la rama más grande de perforación proximal de la arteria cerebral anterior, y se ve de forma rutinaria por arteriografía.

Su origen se encuentra cerca de la A1-ACOM-A2 (cruce de la arteria cerebral anterior), de la A2 proximal en el 78% de los casos, y de la A1 distal en el 14% de los casos y en un 8 % de la A1-A2.

Suple a la cabeza del caudado, porción anterior del núcleo lenticular y la extremidad anterior de la cápsula interna.



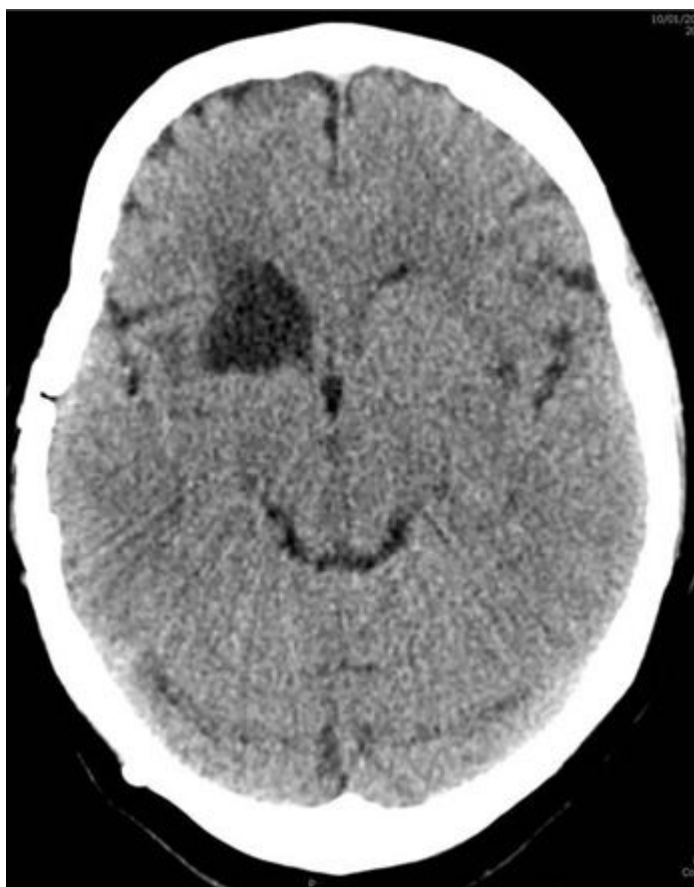

From:

<https://neurosurgerywiki.com/wiki/> - Neurosurgery Wiki

Permanent link:

https://neurosurgerywiki.com/wiki/doku.php?id=arteria_recurrente_de_heubner

Last update: 2025/05/13 02:05

