Arteria oftálmica

La [arteria](#) oftálmica (TA: arteria ophthalmica) es una rama colateral de la [arteria carótida interna](#) destinada a la [órbita](#).



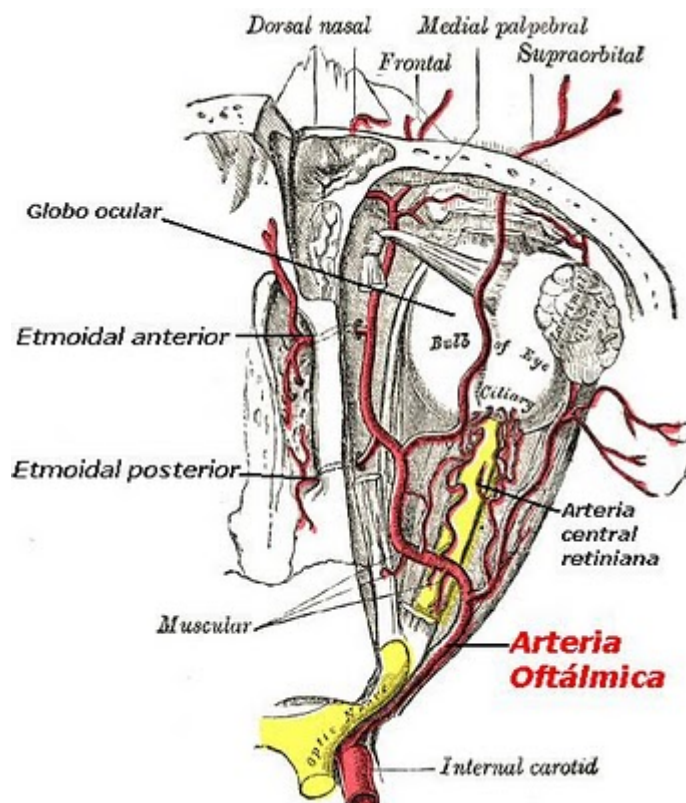

Ramas

Colaterales:

[Arteria lagrimal](#)

[Arteria central de la retina](#)

[Arteria supraorbitaria](#)

arteria supratroclear

arterias ciliares cortas posteriores

arterias ciliares largas posteriores

arteria muscular superior

arteria muscular inferior

[arteria etmoidal posterior; arteria etmoidal anterior;](#)

arteria palpebral superior;

arteria palpebral inferior.

Terminales:

Arteria frontal

arteria nasal.

Trayecto

Nace por dentro de las [apófisis clinoideas](#) anteriores, penetra en la órbita por el conducto óptico, y por debajo y por fuera del [nervio óptico](#) da numerosas colaterales en el interior de la órbita, terminando en el ángulo interno del ojo mediante la arteria angular.

Distribución

Se distribuye hacia el ojo, la órbita y las porciones faciales vecinas.

Véase: [Aneurisma de la arteria oftálmica](#)

From:

<https://neurosurgerywiki.com/wiki/> - **Neurosurgery Wiki**

Permanent link:

https://neurosurgerywiki.com/wiki/doku.php?id=arteria_oftalmica

Last update: **2025/03/10 14:48**

