Arteria cerebelosa anteroinferior (AICA)

La arteria cerebelosa anteroinferior es una arteria que se origina en la [arteria basilar](#).



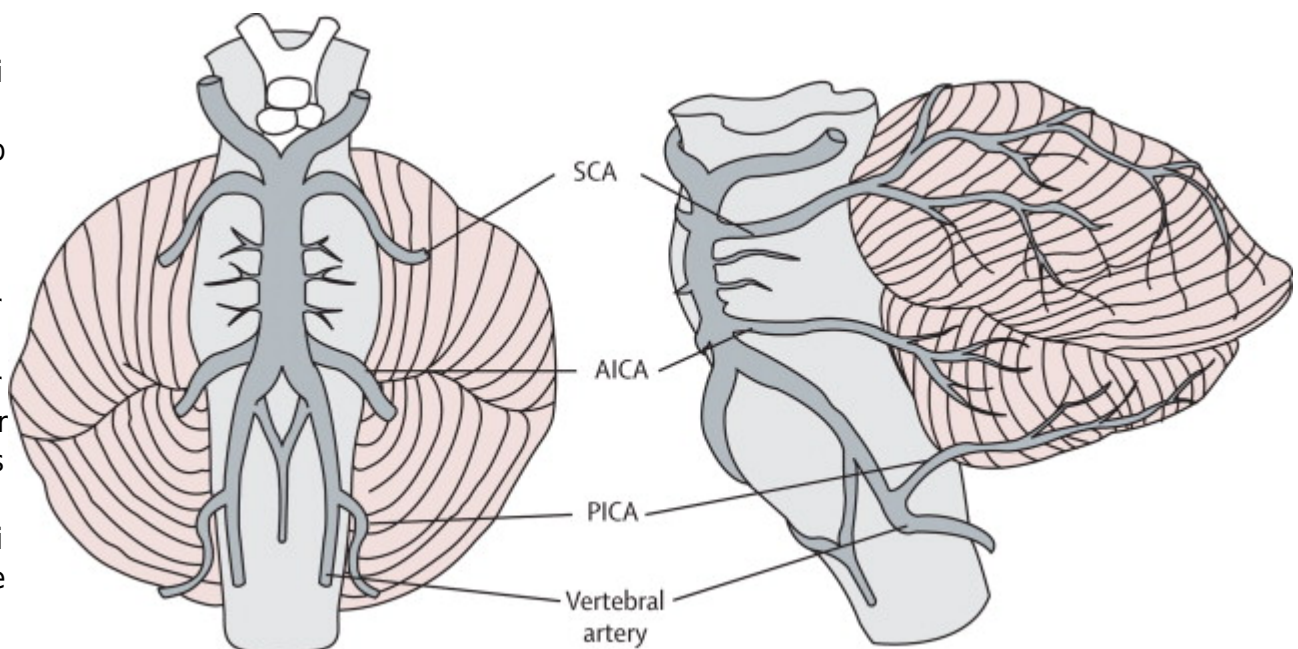

Irriga el cuarto anteroinferior del [cerebelo](#).

Se ramifica en la arteria posterior, y habitualmente también en la [arteria raquídea posterior](#) (que no emite ramas y se distribuye hacia la médula espinal) y la [arteria laberíntica](#).

Tras su nacimiento en la arteria basilar, atraviesa el espacio ponto-cerebeloso junto al pedículo acústico-facial y termina en el [flóculo](#) cerebeloso, pasa hacia atrás para distribuirse por la parte anterior de la superficie inferior del cerebelo, anastomosándose con la [arteria cerebelosa posteroinferior](#).

Irriga la parte anteroinferior del cerebelo, las porciones inferior y lateral del puente del cerebelo, y, a veces, el oído interno y la porción superior de la médula espinal.

ver [infarto de la arteria cerebelosa anteroinferior](#).

From:
<https://neurosurgerywiki.com/wiki/> - **Neurosurgery Wiki**

Permanent link:
https://neurosurgerywiki.com/wiki/doku.php?id=arteria_cerebelosa_anteroinferior

Last update: **2025/03/10 14:47**

