Apófisis clinoides anterior

La unión de las alas menores del [hueso esfenoide](#) con el cuerpo se denomina cresta esfenoide y sus extremos mediales forman las apófisis clinoides anteriores.



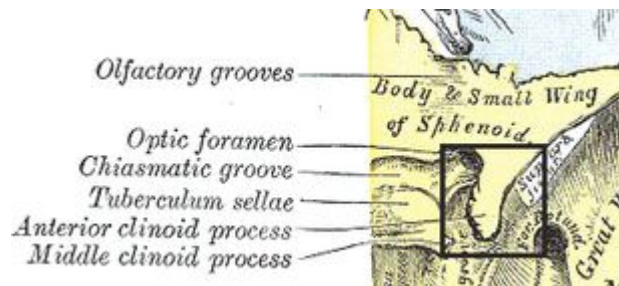

A veces es necesaria la [clinoidectomía](#) para acceder a estructuras cercanas a la arteria oftálmica

From:

<https://neurosurgerywiki.com/wiki/> - **Neurosurgery Wiki**

Permanent link:

https://neurosurgerywiki.com/wiki/doku.php?id=apofisis_clinoides_anterior

Last update: **2025/03/10 14:46**

