Anillo dural

Anillo de la porción **clinoidea** de la **arteria carótida interna**, continuación del **ligamento falciforme**, donde la arteria pasa del espacio cavernoso al espacio subaracnoideo.

Existe un anillo dural proximal y un anillo dural distal que se fusiona lateralmente con la adventicia de la arteria.



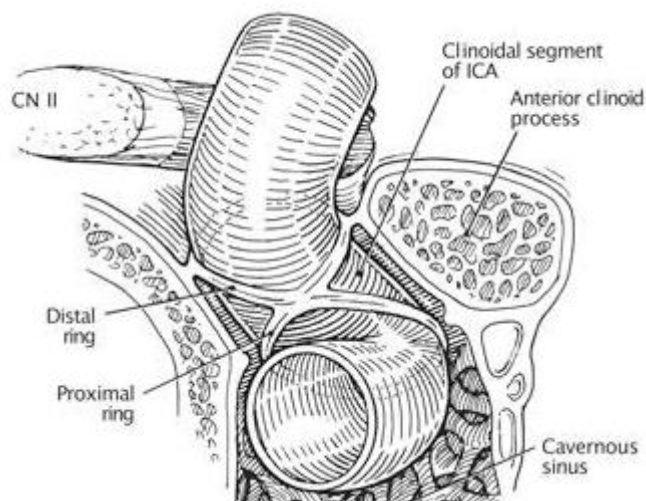

http://www.thebarrow.org/Education_And_Resources/Barrow_Quarterly/205264

Los anillos dural rodean el segmento clinoideo de la arteria carótida interna (ACI)

El anillo superior separa la carótida clinoidea extradural del segmento oftálmico intradural

El anillo inferior separa el segmento clinoideo del cavernoso.

Los aneurismas del cavum son lesiones vasculares raras, y difíciles de tratar

From:

<https://neurosurgerywiki.com/wiki/> - **Neurosurgery Wiki**

Permanent link:

https://neurosurgerywiki.com/wiki/doku.php?id=anillo_dural

Last update: **2025/03/10 15:12**

